



# IMAGENESVET SAC

CENTRO DE DIAGNÓSTICO POR IMAGEN Y CAPACITACIÓN VETERINARIA

## SERVICIO DE RADIOLOGÍA VETERINARIA

### DATOS DEL PACIENTE

|                     |                                                                                                               |        |                |
|---------------------|---------------------------------------------------------------------------------------------------------------|--------|----------------|
| NOMBRE:             | LINDA                                                                                                         | RAZA:  | BULLDOG INGLÉS |
| ESPECIE:            | CANINO                                                                                                        | EDAD:  | 10 AÑOS APROX. |
| PROPIETARIO:        | FAM. VALDIVIA                                                                                                 | SEXO:  | HEMBRA         |
| M.V. SOLICITANTE:   | DR. SALGADO                                                                                                   | FECHA: | 28-08-23       |
| CENTRO VETERINARIO: | PET FRIENDLY                                                                                                  |        |                |
| ANTECEDENTE:        | NO SE SEDÓ A LA PACIENTE/ DESCASTE METÁSTASIS PULMONAR/ MASTECTOMÍA DE LA CADENA MAMARIA IZQUIERDA HACE 1 MES |        |                |

### VISTA:

1. TÓRAX LLD
2. TÓRAX LLI
3. TÓRAX VD

### DESCRIPCIÓN RADIOLÓGICA:

**En la vista radiológica de tórax en incidencia latero lateral derecho, izquierdo y ventro dorsal, se observa:**

- Campos pulmonares de aspecto radiológico conservado en relación a la edad y condición corporal de la paciente. Presencia de opacidad circunscrita a nivel del 5to espacio intercostal derecho, congruente con la opacidad del pezón derecho a ese nivel. Se sugiere realizar seguimiento radiográfico.
- Silueta traqueal torácica de aspecto conservado en relación al estudio anterior.
- El mediastino craneal y medio presenta espesor y densidad en relación al tipo de conformación torácica y condición corporal de la paciente.
- La silueta cardiaca presenta diferenciación habitual, ocupa 3 ½ espacios intercostales, presenta contacto cardioesternal de 2 ½ esternebras. ICV 11.1v (bulldog: 11-14.4). Los contornos cardiacos no expresan mayores cambios respecto a las cámaras cardiacas. Se sugiere realizar consulta cardiológica complementaria, dada la edad de la paciente.
- Eje vertebral torácico conservado. Espondilosis deformante a nivel del aspecto caudo ventral y cráneo ventral de T9-T10, T10-T11, T11-T12, T12-T13 y T13-L1 respectivamente.
- Arcos costales presentan contornos ininterrumpidos.
- Contorno diafragmático ininterrumpido.
- Mediante estas incidencias radiográficas, no se observan signos asociados a un patrón intersticial estructurado - metastásico, efusión pleural, neumotórax. Se sugiere realizar seguimiento radiológico a criterio de su médico tratante. (\*)

**(\*) Nota: A partir de los hallazgos de las radiografías de tórax nunca se puede descartar por completo una afección neoplásica del parénquima pulmonar, dado que las células malignas están**

presentes incluso un tiempo antes de que las lesiones alcancen dimensiones radiológicamente perceptibles.

#### CONCLUSIONES:

- **MEDIANTE ESTAS INCIDENCIAS RADIOGRÁFICAS, NO SE OBSERVAN SIGNOS ASOCIADOS A UN PATRÓN INTERSTICIAL ESTRUCTURADO - METASTÁSICO, EFUSIÓN PLEURAL, NEUMOTÓRAX. SE SUGIERE REALIZAR SEGUIMIENTO RADIOLÓGICO A CRITERIO DE SU MÉDICO TRATANTE. (\*)**
- **ESPONDILOSIS DEFORMANTE A NIVEL DEL ASPECTO CAUDO VENTRAL Y CRÁNEO VENTRAL DE T9-T10, T10-T11, T11-T12, T12-T13 Y T13-L1 RESPECTIVAMENTE.**

#### RECOMENDACIONES:

- Realizar control radiográfico a criterio de su médico tratante.



**M.V. GIOVANNI PORTALINO S.**  
**C.M.V.P. 5004**

**NOTA: LA RADIOLOGÍA ES UNA TÉCNICA DIAGNÓSTICA COMPLEMENTARIA CUYOS RESULTADOS DEBEN SER PONDERADOS Y CORRELACIONADOS POR EL MEDICO VETERINARIO TRATANTE PARA DETERMINAR LOS PROCEDIMIENTOS TERAPÉUTICOS, QUIRÚRGICOS Y OTROS A REALIZAR.**

| CAUSAS MAS FRECUENTES DE LOS PATRONES PULMONARES              |                        |                                |                                 |                                     |                                                       |                                               |
|---------------------------------------------------------------|------------------------|--------------------------------|---------------------------------|-------------------------------------|-------------------------------------------------------|-----------------------------------------------|
|                                                               | Patrón intersticial    | Patrón alveolar                |                                 | Patrón bronquial                    |                                                       | Patrón vascular                               |
|                                                               |                        | Consolidación                  | Atelectasia                     | Engrosamiento de la pared bronquial | Mineralización bronquial                              |                                               |
| D<br>I<br>F<br>E<br>R<br>E<br>N<br>C<br>I<br>A<br>L<br>E<br>S | Artefactos             | Neumonía                       | Anestesia o decubito prolongado | Bronquitis cronica                  | Calcificación de la pared bronquial sin engrosamiento | Insuficiencia cardiaca congestiva             |
|                                                               | Neumonía               | Edema                          | Derrame pleural                 | Asma felino                         | Dilatación bronquial (bronquiectasia)                 | Shunt izquierda - derecha                     |
|                                                               | Edema intersticial     | Hemorragia                     | Neumotórax                      | Enfermedades parasitarias           |                                                       | Dirofilariasis canina                         |
|                                                               | Hemorragia o contusión | Neoplasia                      | Asma felino                     | Neoplasia                           |                                                       | Disminución del volumen circulatorio pulmonar |
|                                                               | Neoplasia              | Neumonía parasitaria o fúngica | Torsión lobar                   |                                     |                                                       |                                               |
|                                                               | Alergia                | Torsión lobar                  |                                 |                                     |                                                       |                                               |
|                                                               | Enfermedad parasitaria |                                |                                 |                                     |                                                       |                                               |
|                                                               | Fibrosis               |                                |                                 |                                     |                                                       |                                               |

**Fuente: Sánchez X., Manual práctico de radiología torácica en pequeños animales, Zaragoza – España. 2008.**

THORAX LT RT(TUBE LINE)  
LINDA VALDIVIA

IMAGENES VET SAC  
2023-08-28  
12:39:16

F / 10



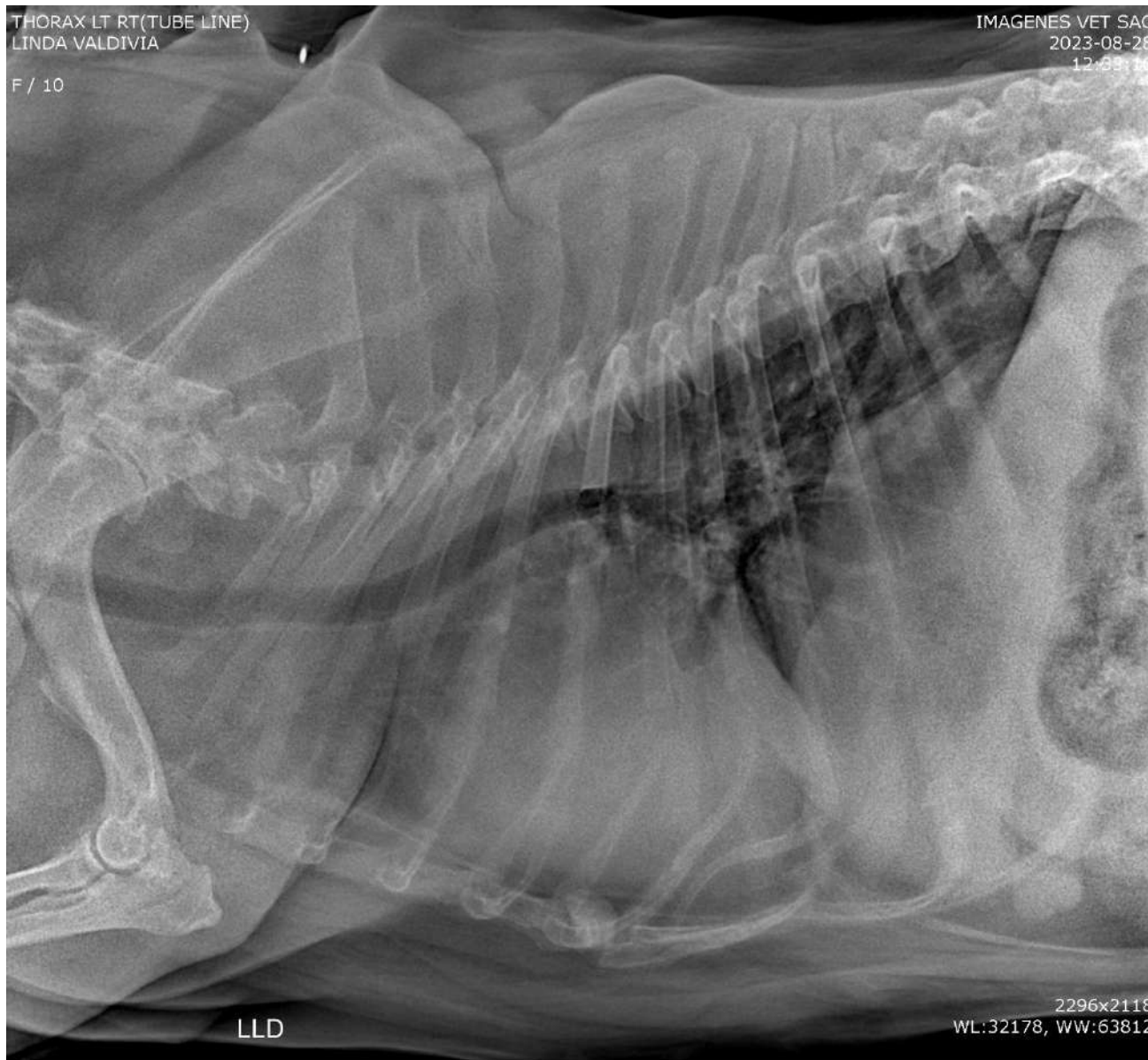

LLD

2296x2118  
WL:32178, WW:63812

THORAX VD DV(TUBE LINE)  
LINDA VALDIVIA

F / 10

IMAGENES VET SAC  
2023-08-28  
12:31:33





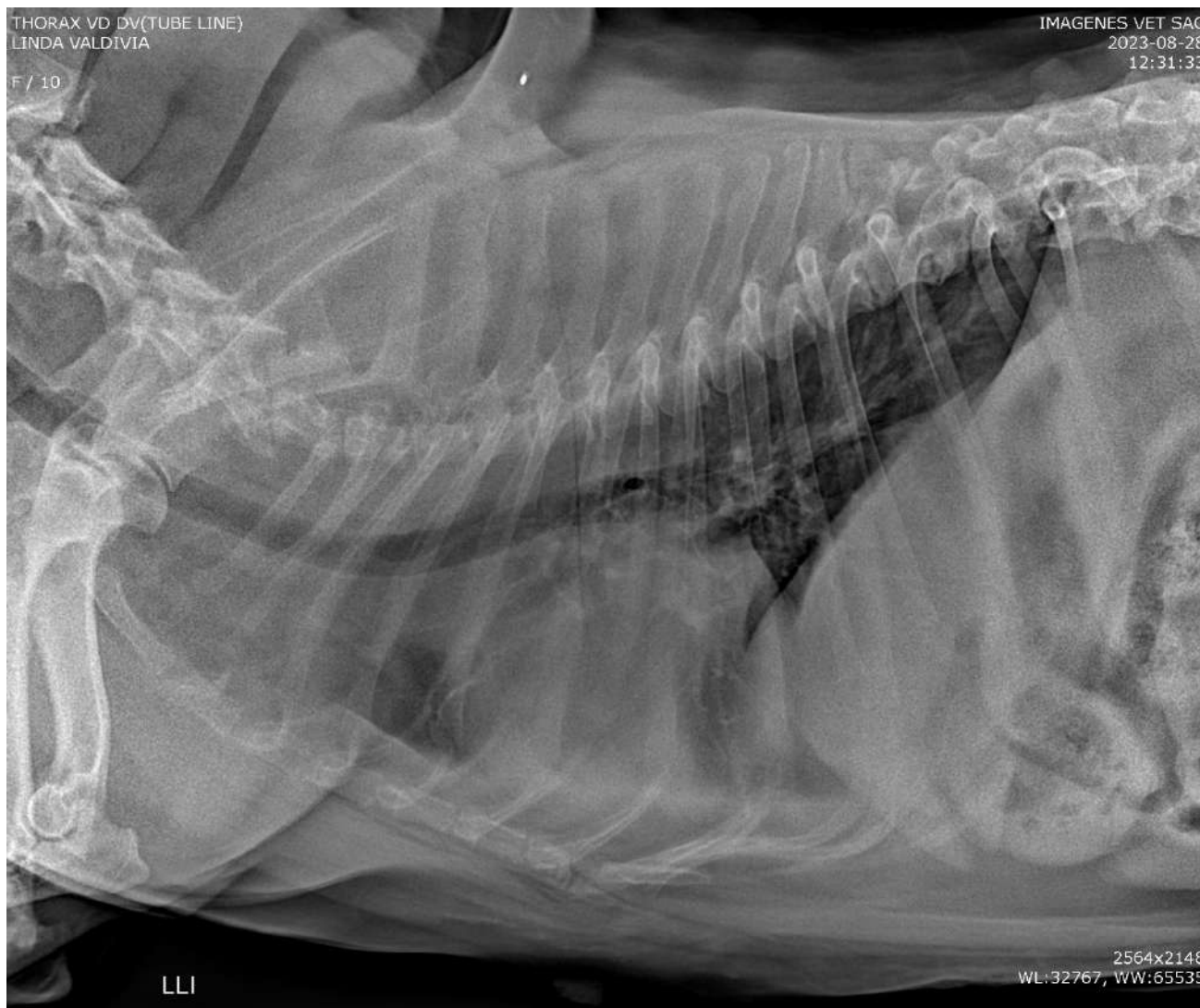

THORAX LT RT(TUBE LINE)  
LINDA VALDIVIA

IMAGENES VET SAC  
2023-08-28  
12:32:42

F / 10

VD  
D

