

# INFORME CITOLÓGICO

Fecha de toma de muestra: 10 / 01 / 24

Emisión de resultados: 13 / 01 / 24

Paciente: "Benito"	Especie	Sexo	Edad
Raza: Schnauzer	Canino	Macho	11 años
Propietario: Carranza			
MV solicitante: Sergio Salgado			
Tipo(s) de muestra(s): Piel ( )      Subcutáneo ( )      Masa ( X )      Linfonódulo ( )			

## *Descripción macroscópica*

Masa de 2 cm en región interdigital entre 2° y 3° dedo del miembro anterior, no móvil, semiblanda.

## *Descripción microscópica*

Se observan escasos neutrófilos no degenerados, figuras de cariólisis ocasionales, escasa cantidad de macrófagos activados, macrófagos inactivos, células epitelioides, escasa cantidad de eritrocitos, escasas células de morfología fusiforme. Neutrófilos: 50-60%, macrófagos: 30-35%, otras células nucleadas: 5 – 8%.

Compatible con:

Inflamación piogranulomatosa

Obs. Se adjunta fotografías de las láminas citológicas.



Dr. Luis Manuel Barrios A.  
CMVP 7541

## FOTOGRAFÍAS DE LAS LÁMINAS CITOLÓGICAS



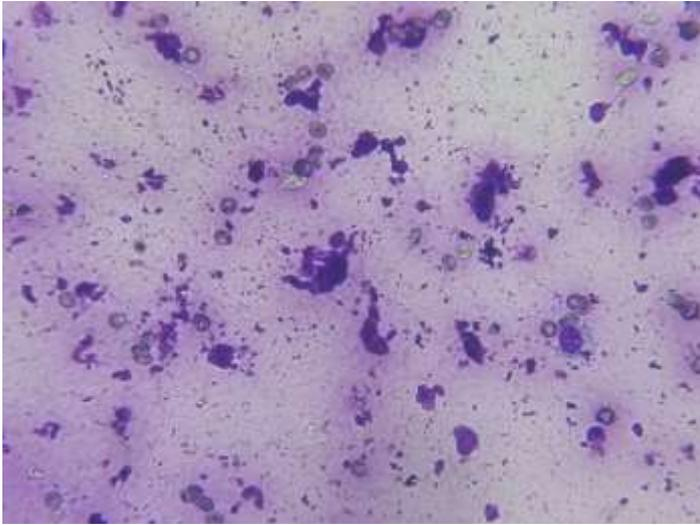

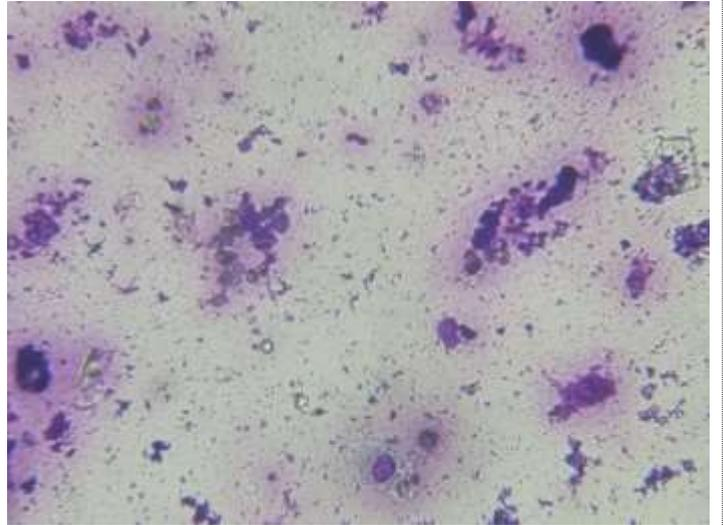

A handwritten signature in blue ink, which appears to read "Luis Manuel Barrios A.". The signature is written in a cursive, flowing style.

---

Dr. Luis Manuel Barrios A.  
CMVP 7541