



IMAGENESVET SAC

CENTRO DE DIAGNÓSTICO POR IMAGEN Y CAPACITACIÓN VETERINARIA

SERVICIO DE ECOGRAFIA VETERINARIA

DATOS DEL PACIENTE

NOMBRE	FACUNDO	RAZA	PUG
ESPECIE	CANINO-MACHO	EDAD	13 AÑOS
PROPIETARIO	FAMILIA DE LA CRUZ	FECHA	20.09.2023
M.V. SOLICITANTE	DR. QUEVANS-KHUYAY UYWA		
REGION	ABDOMINAL EXPLORATORIA		

VEJIGA: TOPOGRAFIA CONSERVADA. DISTENSIÓN LEVE, CONTENIDO ANECOICO CON ESCASO SEDIMENTO MINERAL EN SUSPENSIÓN, PARED MIDE 0.22 CM.

PRÓSTATA: TOPOGRAFIA CONSERVADA, TAMAÑO INCREMENTADO, CONTORNOS IRREGULARES. ECOTEXTURA GRUESA HETEROGÉNEA CON MULTIPLES LESIONES CAVITARIAS ANECOICAS, TAMAÑO EN SU EJE LONG MIDE 3.8 X 2.4 CM, LESION CAVITARIA MIDE 0.91 X 0.46 CM, 0.84 X 0.52 CM, ADEMAS TAMBIÉN DE UNA LESION FOCAL HIPERECOICA QUE MIDE 0.48 X 0.37 CM. PROSTATOMEGALIA GROSERA E HIPERPLASIA PROSTATICA QUISTICA COMPLEJA CON LESIONES CAVITARIAS DE TIPO QUISTICAS, Y CALCIFICACIÓN FOCAL.

TESTÍCULOS: TOPOGRAFIA EXTRA ABDOMINAL ESCROTAL, ECOTEXTURA GRUESA, ECOGENICIDAD HIPOECOICA, CON LESIONES NODULARES EN TESTICULO DERECHO LLEGANDO A MEDIR DICHAS LESIONES DE 0.38 X 0.37 CM, 0.50 X 0.63 CM, DOPPLER COLOR POSITIVO. TAMAÑO DEL TESTICULO IZQ MIDE 2.2 CM Y DERECHO MIDE 2.4 CM. ORQUITIS CRONICA SENIL Y LESIONES NODULARES INFILTRATIVAS NEOFORMATIVAS EN TEST DERECHO.

BAZO: TOPOGRAFIA CONSERVADA, CONTORNOS AGUDOS, ECOTEXTURA MEDIA, ECOGENICIDAD HIPOECOICAS, SISTEMA VASCULAR CONSERVADA, ESPESOR MIDE 1.3 CM.

RIÑONES: TOPOGRAFÍA CONSERVADA, BORDES REGULARES, DIFERENCIACIÓN CORTICO MEDULAR, CONSERVADA, PERO APRECIABLE, MEDULA ECOGENICA. CORTEZA RENAL DELGADA, PELVIS CONSERVADA TAMAÑO RENAL MIDE 4.1 X 2.7CM Y RIN DERECHO MIDE 5.9 X 3.4 CM. CAMBIOS DE NEFROPATÍA POR EDAD.

TRACTO INTESTINAL: IMAGEN GÁSTRICA MODERADA DISTENSIÓN DE 4.6, CONTENIDO ESPESO MUCOIDE DE TIPO ALIMENTICIO EN TRANSITO. ESPESOR DE LA PARED MIDE 0.36 CM. **DUODENO:** DISTENSIÓN LEVE, CONTENIDO MUCOIDE DE TIPO ALIMENTICIO EN TRANSITO, MOTILIDAD CONSTANTE, DISTENSIÓN MIDE 0.99 CM, ESPESOR DE LA PARED MIDE 0.44 CM. **ASAS MEDIAS:** DISTRIBUCIÓN DESORDENADA, CONTENIDO ECOGENICO Y ESCASO GAS, ESTRATIFICACIÓN CONSERVADA, DISTENSIÓN MIDE 0.96 CM Y PARED MIDE 0.44 CM. **COLON:** CONTENIDO GRANULADO ECOGENICO, DISTENSIÓN MIDE 1.6 CM, ESPESOR DE LA PARED MIDE 0.23 CM.

HÍGADO: DE TAMAÑO CONSERVADO. BORDES AGUDOS, ECOTEXTURA FINA ECOGENICIDAD INCREMENTADA DIFUSAMENTE, SISTEMA VASCULAR DE TRAYECTO CONSERVADO, ADEMAS DE APRECIAR MULTIPLES LESIONES FOCALES HIPOECOICOS ALGO HETEROGÉNEOS, CON DOPPLER COLOR POSITIVO PERIFÉRICO, TAMAÑO DE ALGUNOS MIDEN 1.4 X 1.3 CM, 0.83 X 0.67 CM, 0.57 X 0.57 CM, UBICADOS EN LÓBULO IZQUIERDO, OTROS MIDE 0.84 X 0.78 CM, 0.72 X 0.91 CM, 1.3 X 1.1 CM. **VESÍCULA BILIAR:** CONTENIDO ANECOICO, DISTENSIÓN MODERADA, ESPESOR DE PARED MIDE 0.22 CM. HEPATOMEGALIA Y HEPATOPATÍA METABOLICA DIFUSA ASOCIADA A LESION MULTINODULAR HEPATICA, SOSPECHOSO DE

IMAGENESVET SAC – SEDE SAN MIGUEL

AV DE LOS PRECURSORES 859 URB. MARANGA, SAN MIGUEL

TELEFONOS: (01) 7722901 / 924194434

info@imagenesveterinarias.pe / www.imagenesveterinarias.pe

PROCESO HIPERPLÁSICO Y/O INFILTRATIVO (SE REQUIERE HISTOPATOLOGÍA PARA DESCARTAR METÁSTASIS) / COLECISTITIS SENIL CON SEDIMENTO BILIAR.

PÁNCREAS: TOPOGRAFIA CONSERVADA, ECOTEXTURA FINA, ECOGENICIDAD CONSERVADA, ESPESOR MIDE 0.65 CM.

ADRENALES: TOPOGRAFÍA CONSERVADA, SIN CAMBIOS RELEVANTES EN SU ECOANATOMIA. SE REMITE IMÁGENES Y MEDIDAS CONSERVADAS.

CAVIDAD ABDOMINALES. NO SE APRECIA LIQUIDO NI MASAS.

CONCLUSIONES E IMPRESIÓN CLÍNICA:

- *PROSTATOMEGALIA GROSERA E HIPERPLASIA PROSTATICA QUISTICA COMPLEJA CON LESIONES CAVITARIAS DE TIPO QUISTICAS, Y CALCIFICACIÓN FOCAL.*
- *ORQUITIS CRONICA SENIL Y LESIONES NODULARES INFILTRATIVAS NEO FORMATIVAS EN TEST DERECHO.*
- *HEPATOMEGALIA Y HEPATOPATÍA METABOLICA DIFUSA ASOCIADA A LESION MULTINODULAR HEPATICA, SOSPECHOSO DE PROCESO HIPERPLÁSICO Y/O INFILTRATIVO (SE REQUIERE HISTOPATOLOGÍA PARA DESCARTAR METÁSTASIS) (ENFERMEDAD HEPATONODULAR) / COLECISTITIS SENIL CON SEDIMENTO BILIAR.*
- *RESTO DE ÓRGANOS EVALUADOS, NO PRESENTARON CAMBIOS RELEVANTES EN EL MOMENTO DEL ESTUDIO.*
- *COMPLEMENTAR CON ANALÍTICA SANGUÍNEA.*



.....
Dr. Daniel Rocano Cabrera CMVP 9023
Pg.Dpl. Medicina Clínica Animales Compañía
Imagenología Veterinaria
Endocrinología Felina
Ecografía Veterinaria

NOTA: LA ECOGRAFIA ES UNA TECNICA DIAGNÓSTICA COMPLEMENTARIA CUYOS RESULTADOS DEBEN SER PONDERADOS Y CORRELACIONADOS POR EL MEDICO VETERINARIO TRATANTE PARA DETERMINAR LOS PROCEDIMIENTOS TERAPÉUTICOS, QUIRURGICOS Y OTROS A REALIZAR. SE SUGIERE CORROBORAR LOS HALLAZGOS ECOGRÁFICOS CON ANALÍTICA SANGUÍNEA CORRESPONDIENTE.

IMAGENESVET SAC – SEDE SAN MIGUEL
AV DE LOS PRECURSORES 859 URB. MARANGA, SAN MIGUEL
TELEFONOS: (01) 7722901 / 924194434
info@imagenesveterinarias.pe / www.imagenesveterinarias.pe







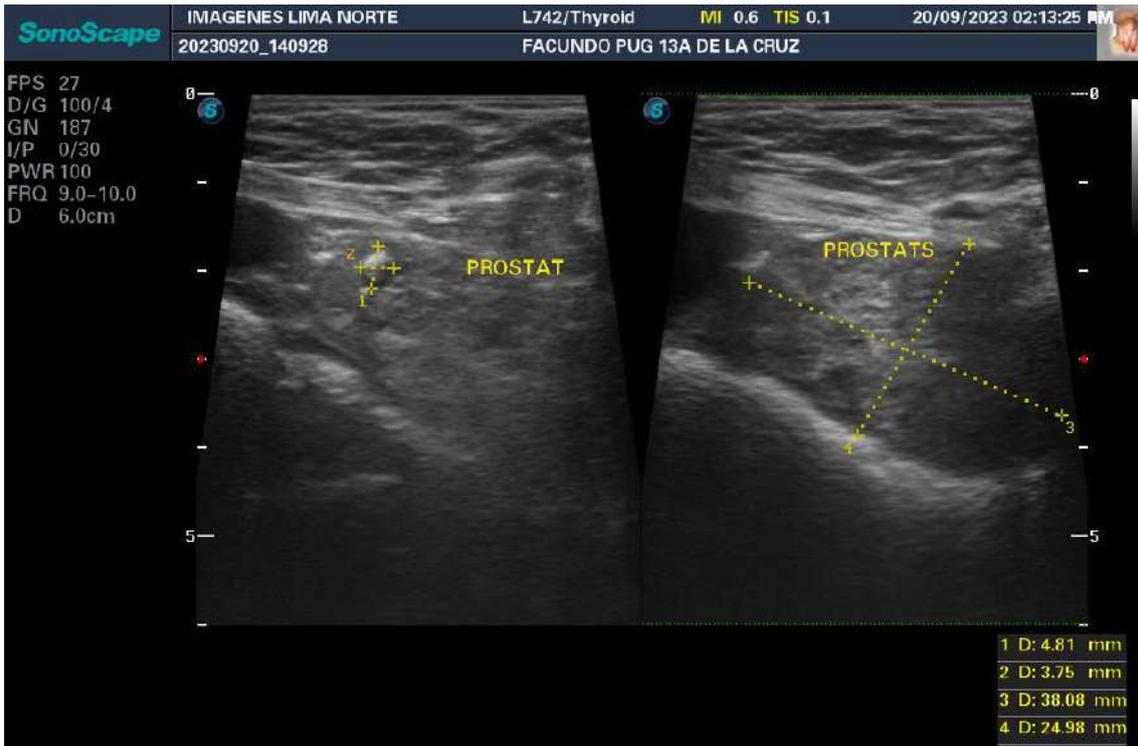

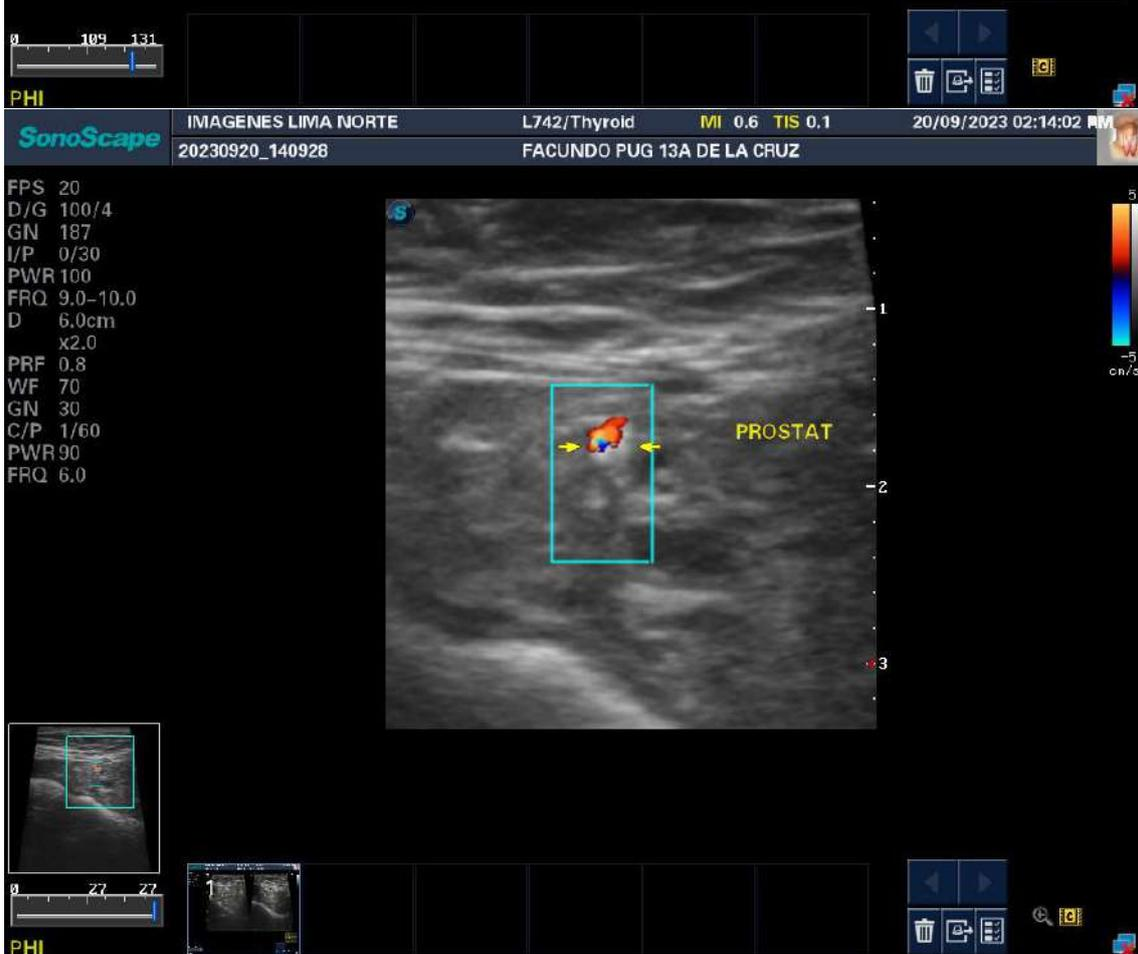

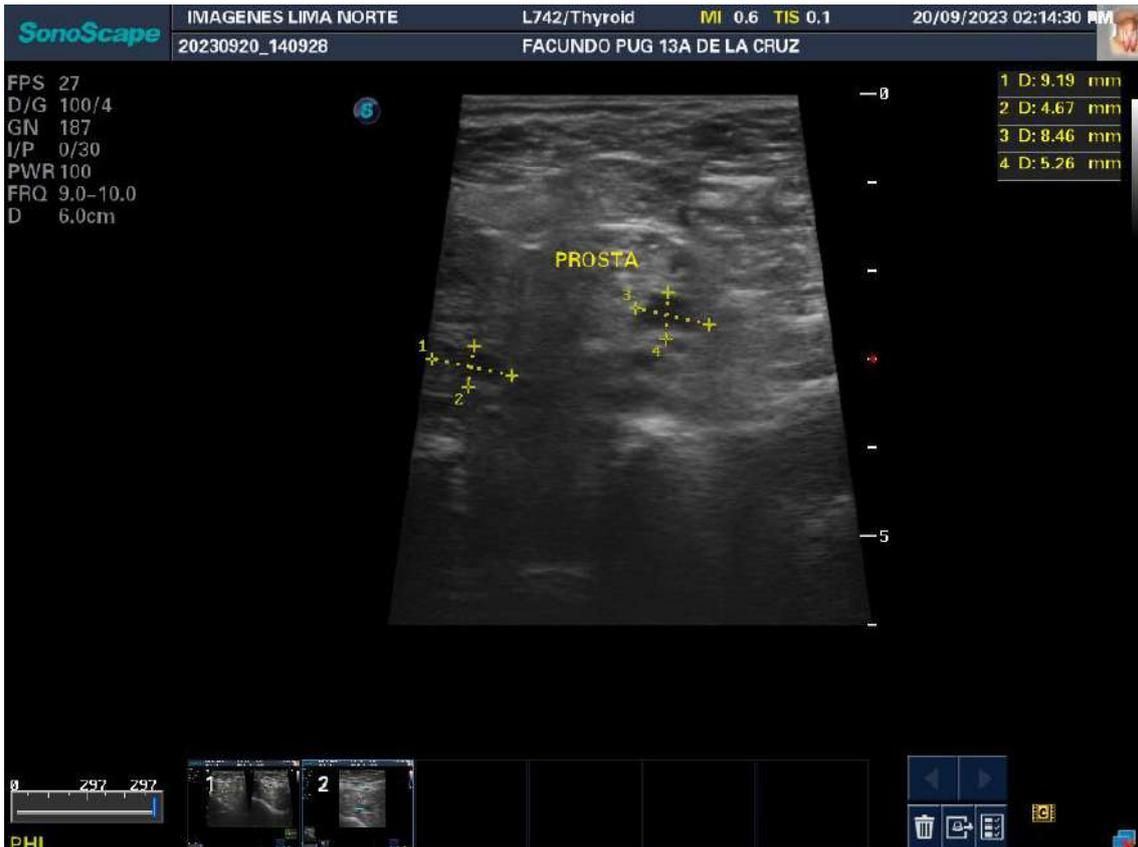

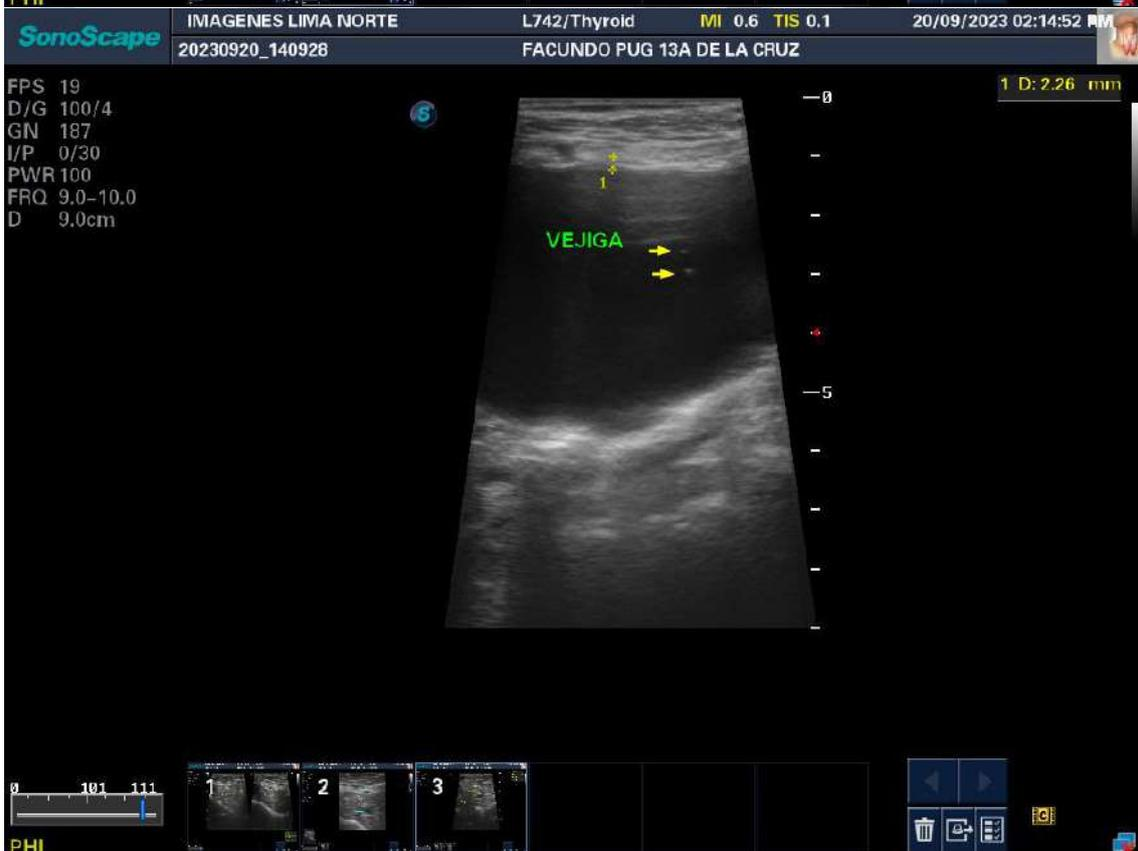

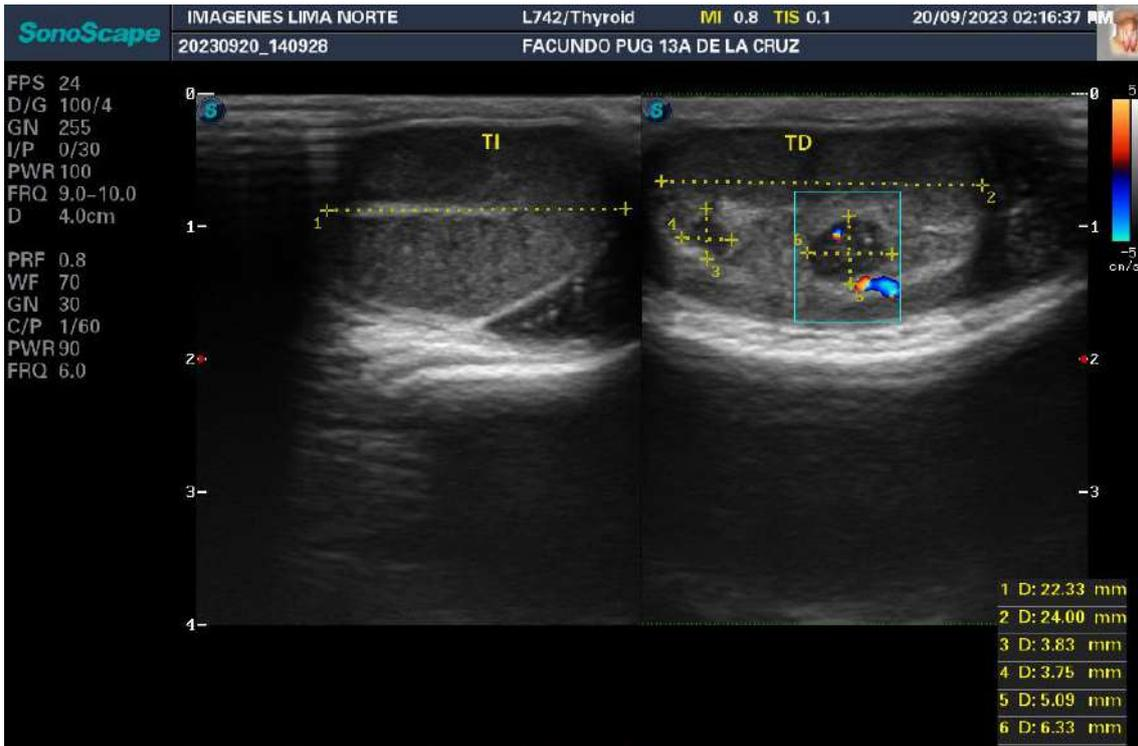

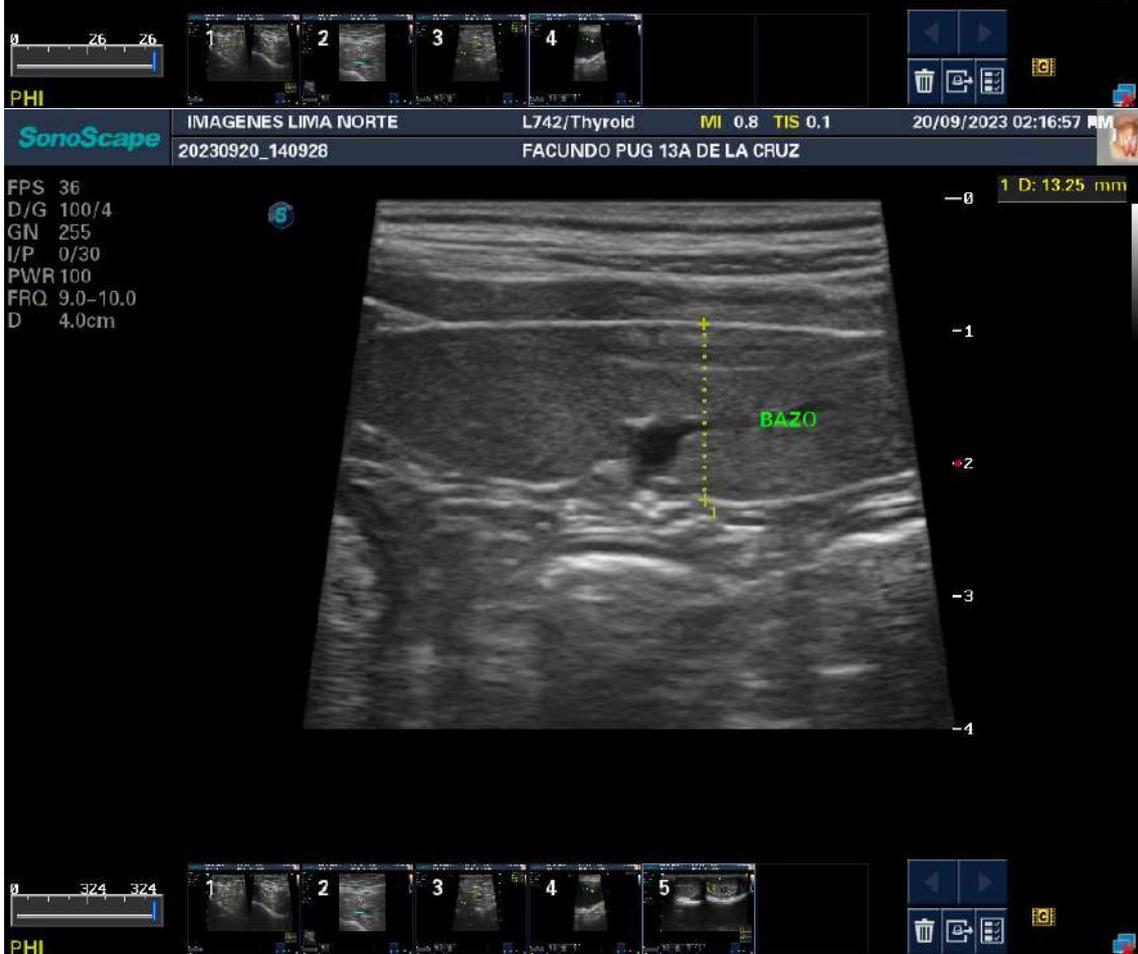

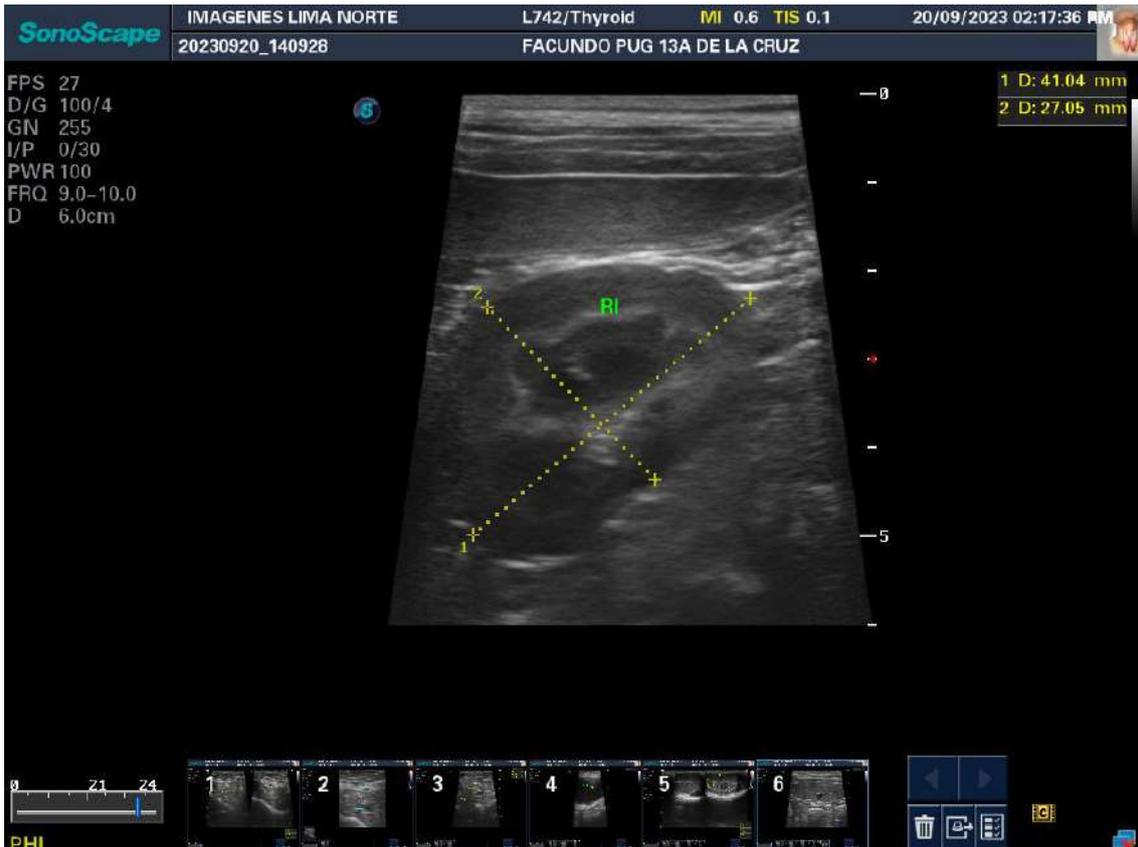

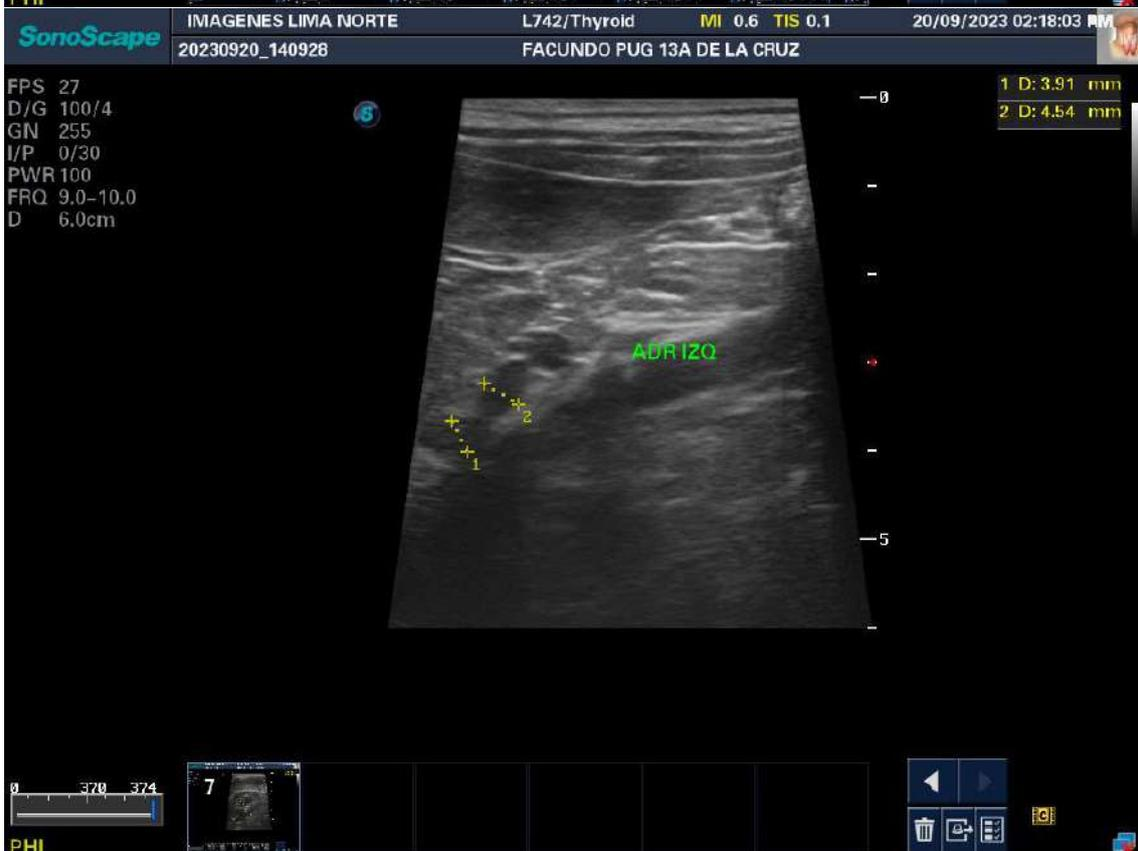

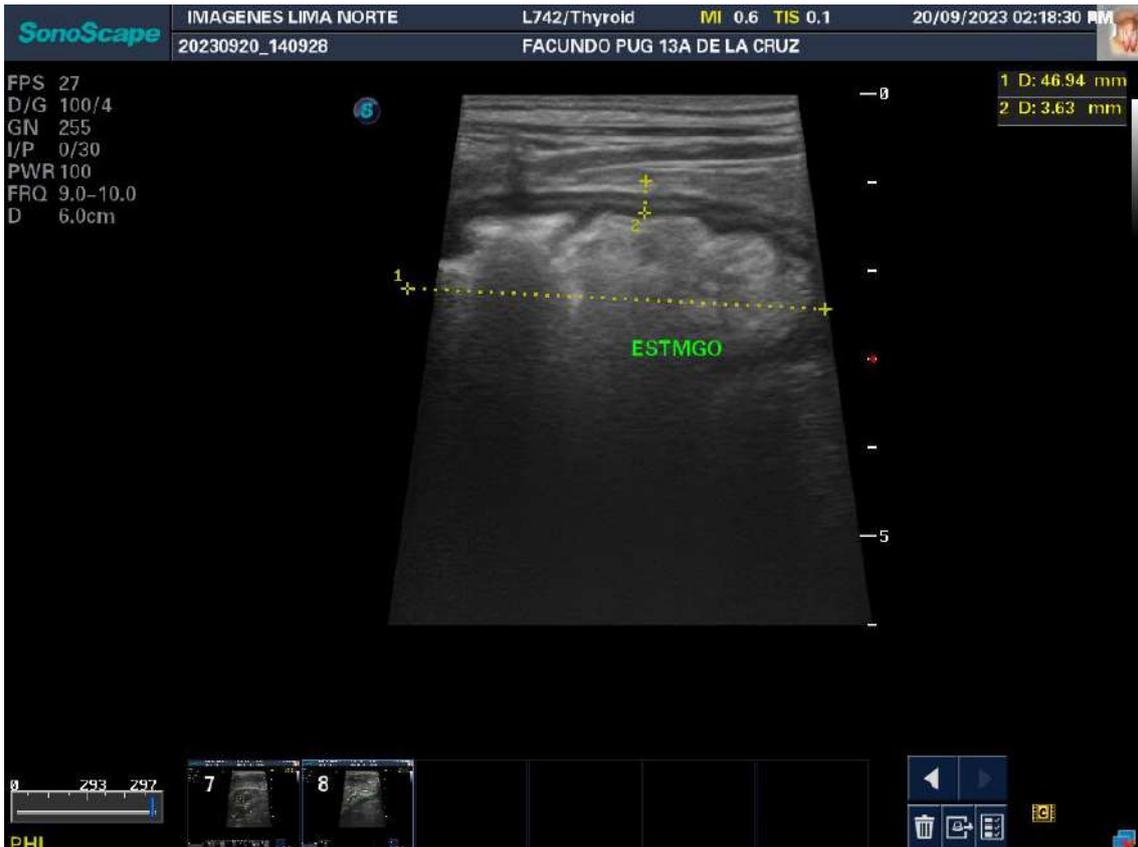

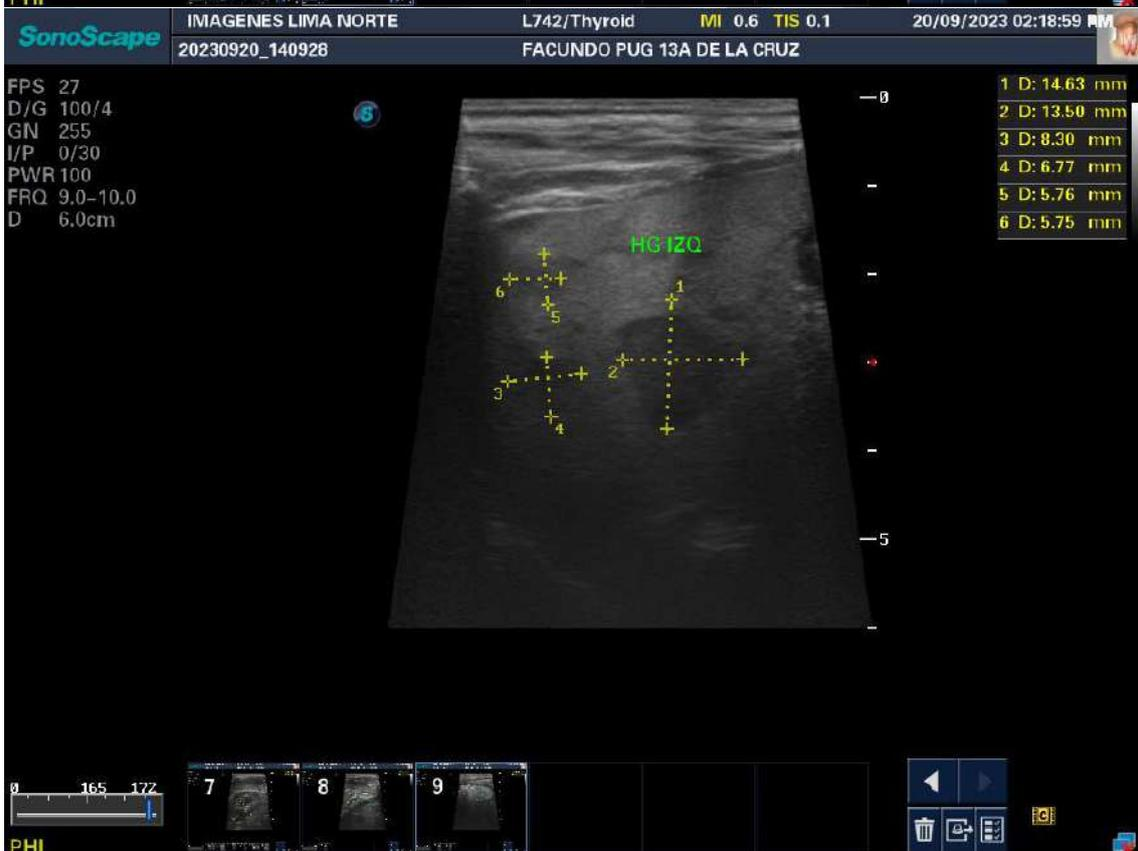

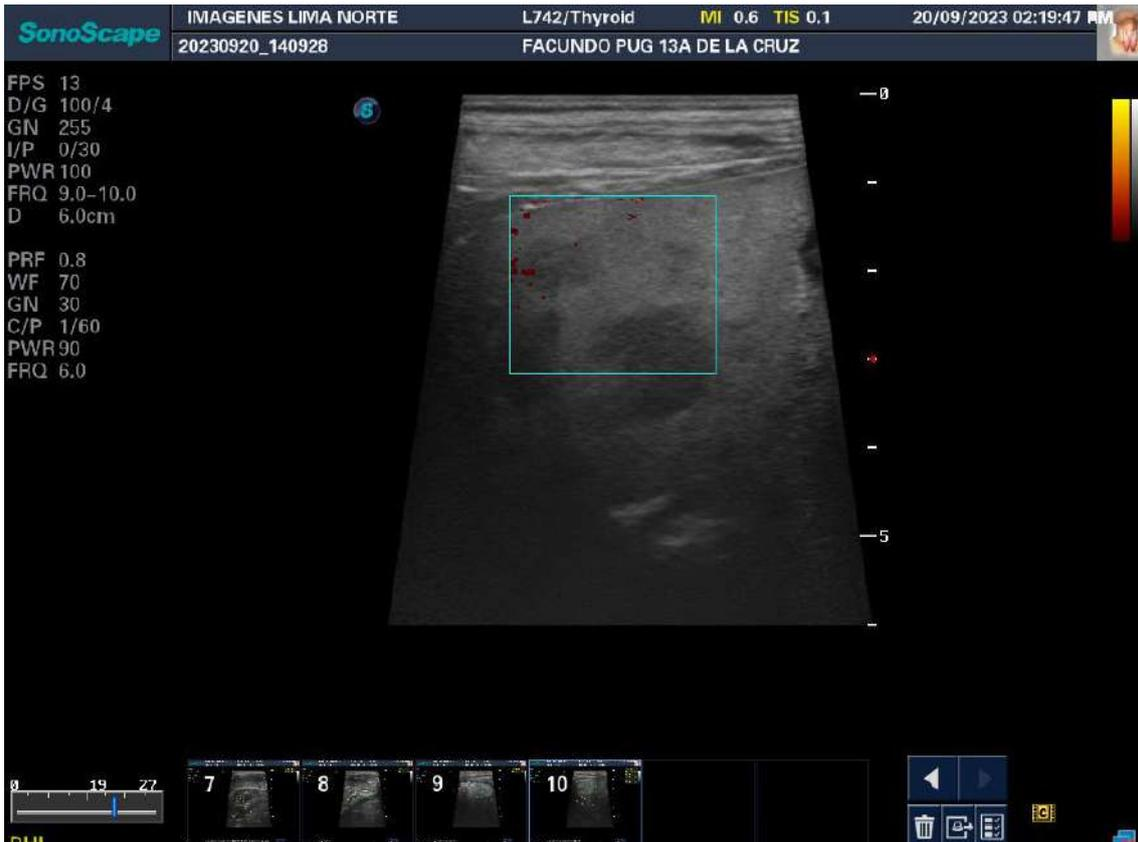

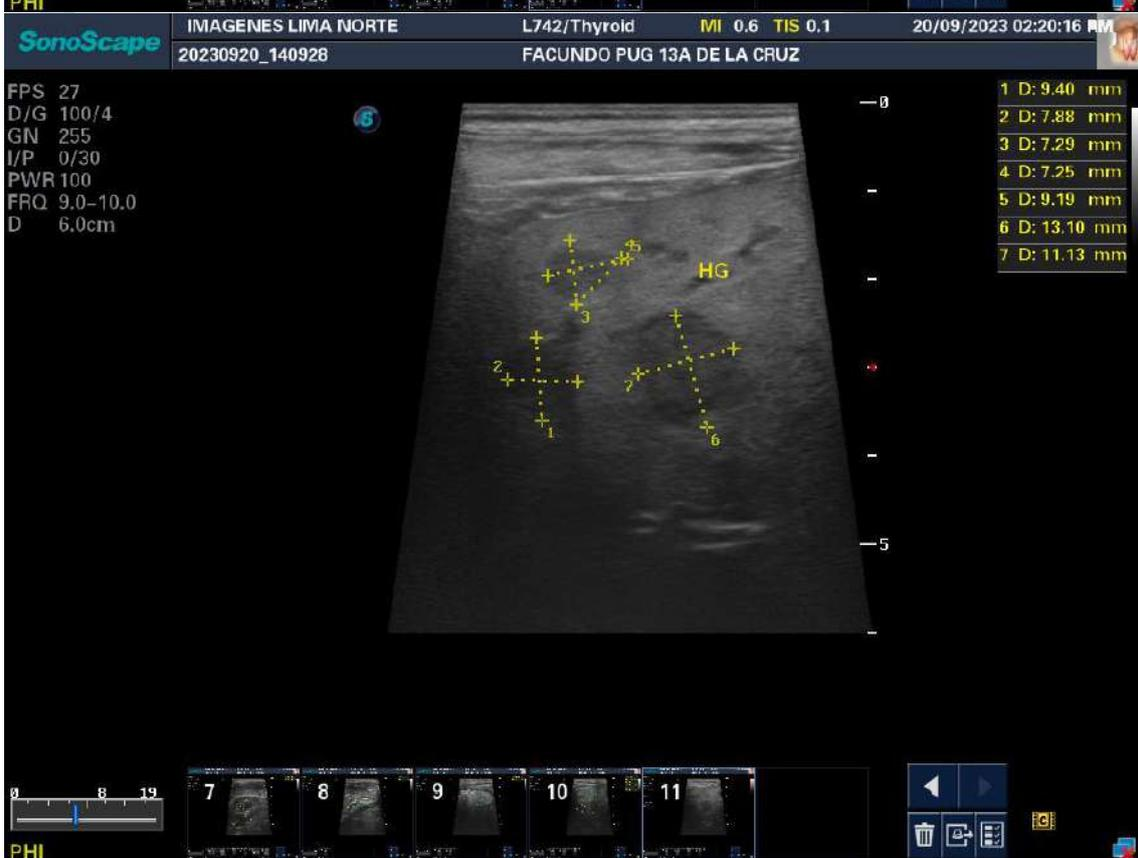

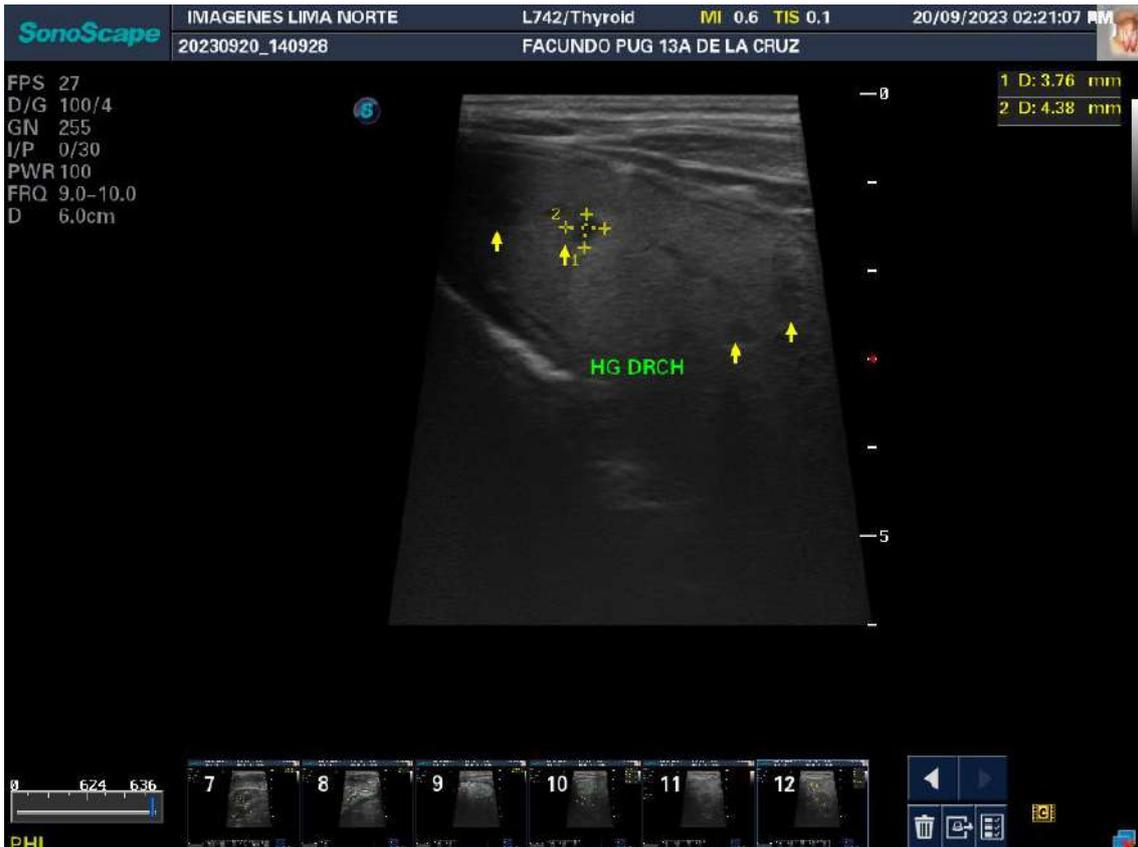

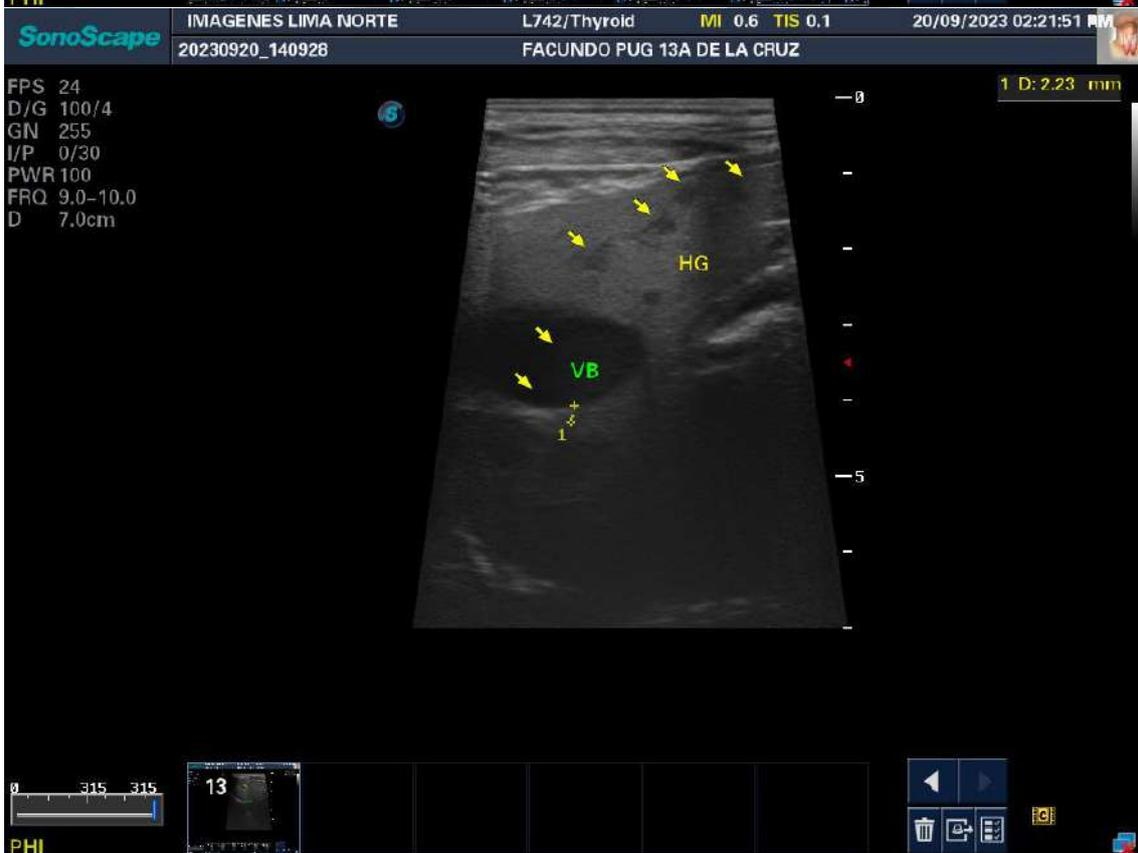

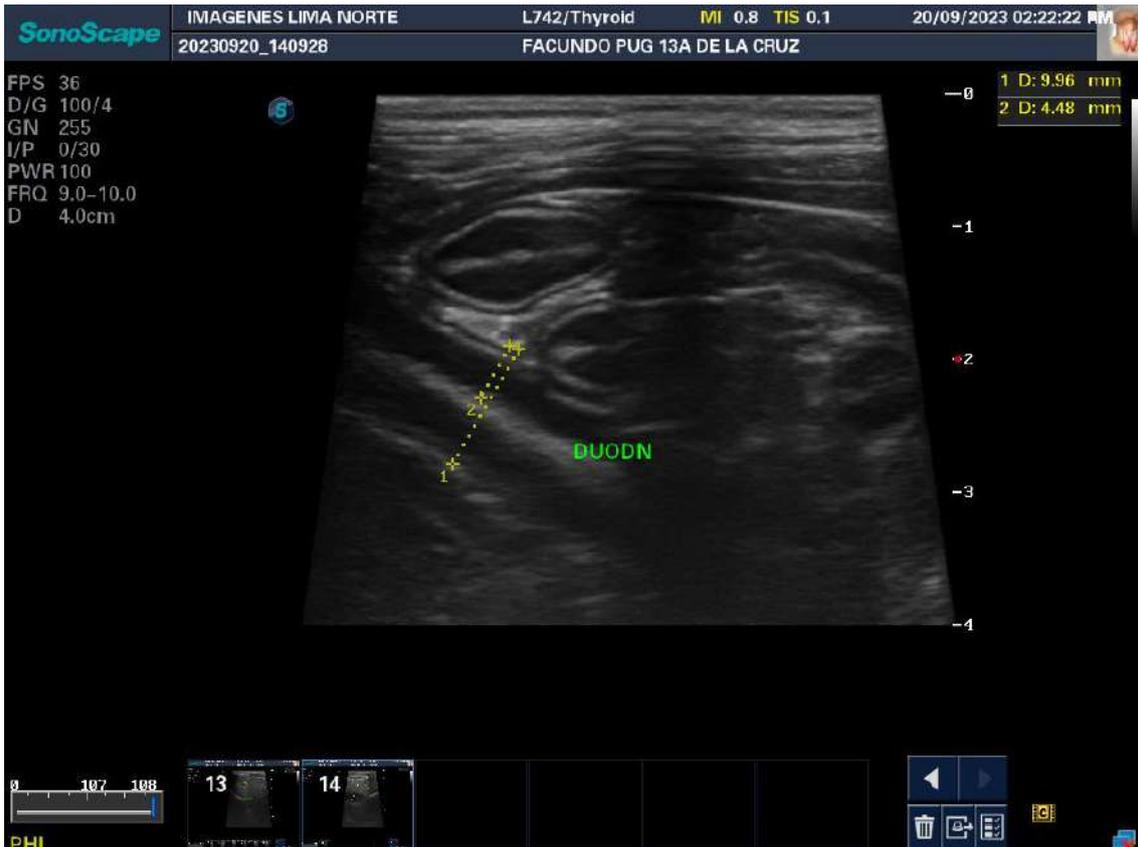

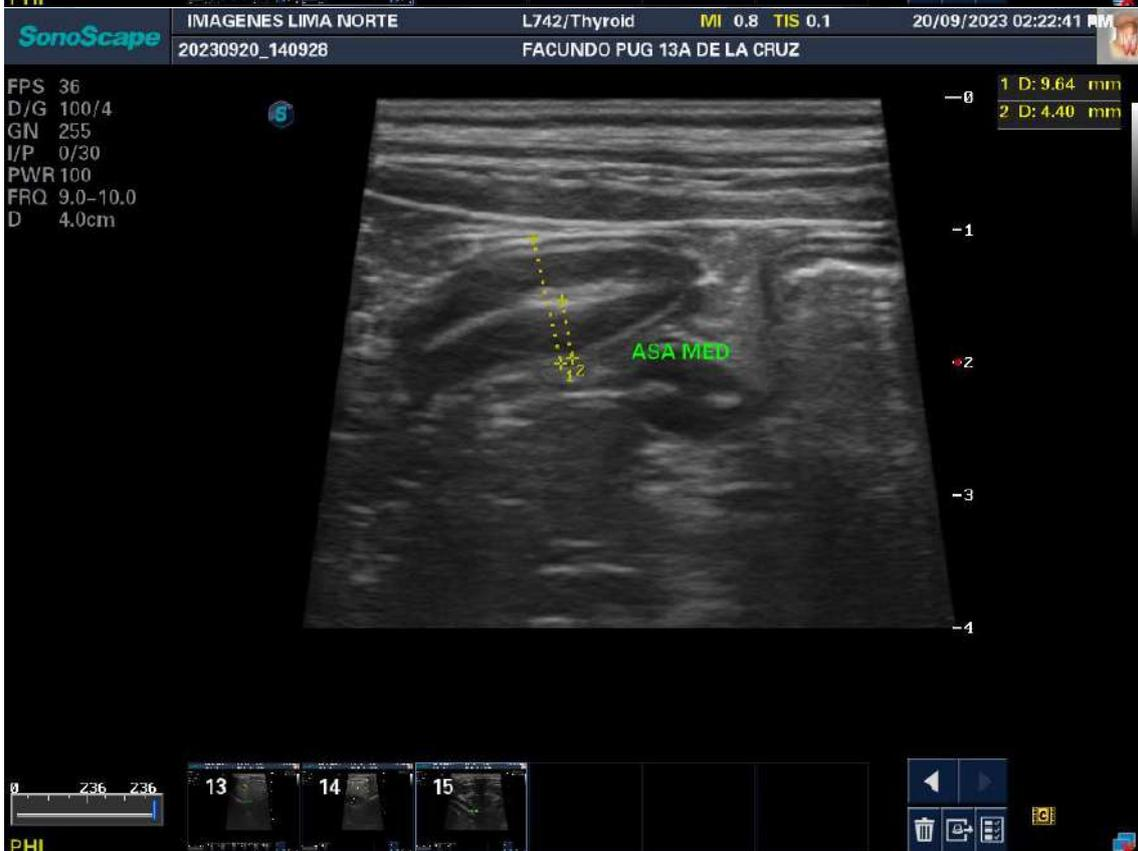

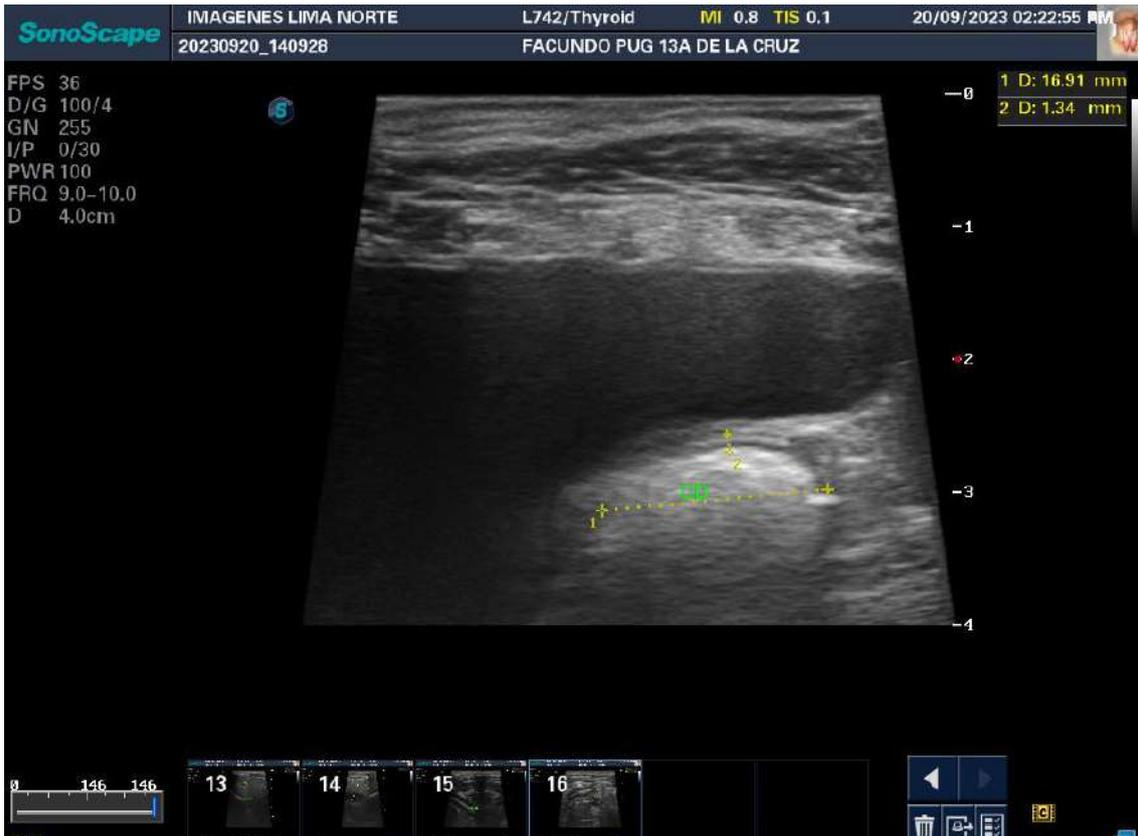

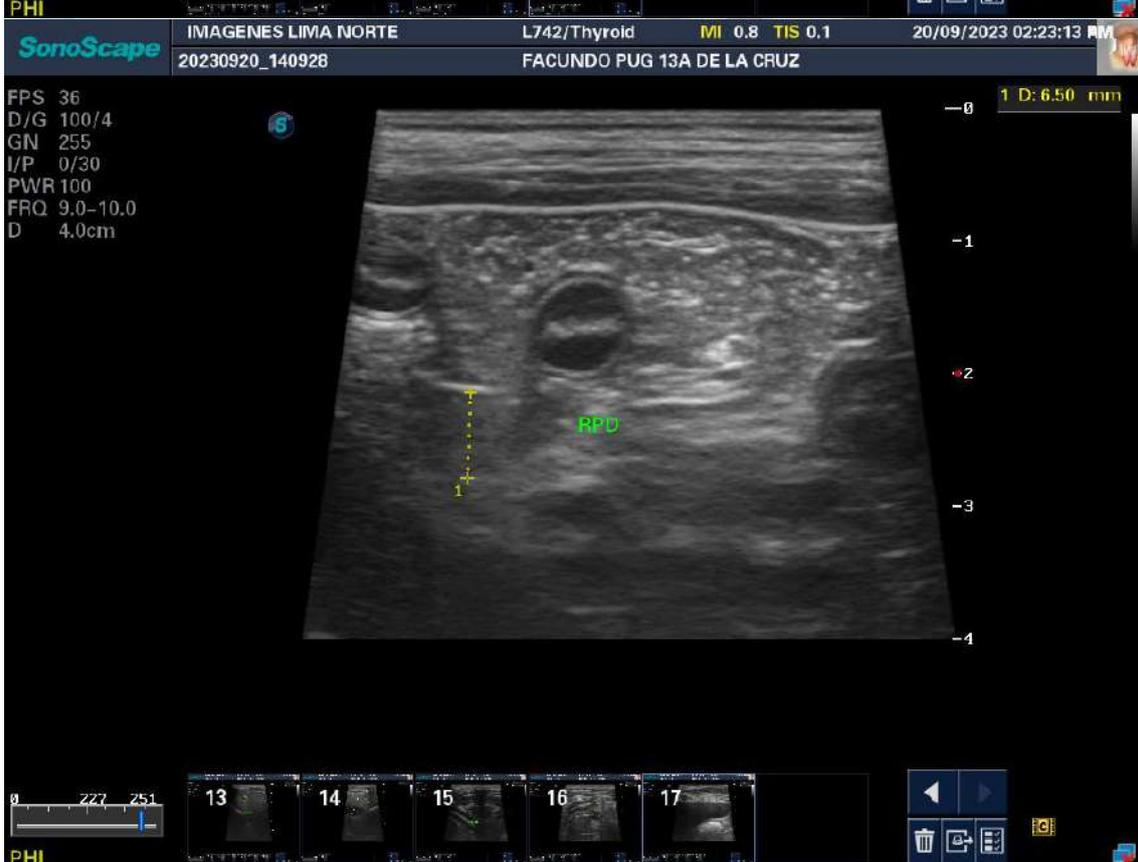

IMAGENESVET SAC – SEDE SAN MIGUEL
 AV DE LOS PRECURSORES 859 URB. MARANGA, SAN MIGUEL
 TELEFONOS: (01) 7722901 / 924194434
info@imagenesveterinarias.pe / www.imagenesveterinarias.pe

