



SERVICIO DE ECOGRAFIA VETERINARIA

DATOS DEL PACIENTE

NOMBRE	LINDA	RAZA	BULLDOG INGLES
ESPECIE	CANINO - HEMBRA	EDAD	10 AÑOS
PROPIETARIO	FAMILIA VÁLDIVIA	FECHA	29.08.2023
M.V. SOLICITANTE	DR. SALGADO – VET. PET FRIENDLY		
REGION	ABDOMINAL COMPLETA		

VEJIGA: TOPOGRAFÍA Y FORMA CONSERVADA, EN ESCASA DISTENSIÓN. CONTENIDO ANECOICO, PARED LEVEMENTE ENGROSADA NIVEL CRANEAL, ESPESOR DE 0.88 CM. CORROBORAR ESTUDIO MEDIANTE ANÁLISIS DE ORINA COMPLETO, Y SEGUIMIENTO ECOGRÁFICO VEJIGA EN REPLECIÓN ADECUADA.

TOPOGRAFIA DE UTERO: DORSAL ALA VEJIGA SE APRECIA IMAGEN IRREGULAR HIPERECOGÉNICO CON UN CENTRO ANECOICO, APRECIANDO DE ASPECTO INFLAMATORIO. **TOPOGRAFÍA OVÁRICAS:** SE APRECIA IMAGEN IRREGULAR DE PAREDES GRUESAS HIPERECOGÉNICO, SIN SEÑAL DOPPLER COLOR, SE REMITE EN IMÁGENES.

RIÑONES: DE TOPOGRAFIA, FORMA Y CONTORNOS REGULARES. TAMAÑO: **RIN IZQ** 6.42 CM X 3.63 CM Y **RIN DER** 6.47 CM X 3.77 CM. AMBOS RIÑONES PRESENTAN CORTEZAS DE ECOGENICIDAD DISMINUIDA, GRANULARIDAD GRUESA, MEDULA ANECOICA. DIFERENCIACIÓN CORTICO MEDULAR EN AMBOS RIÑONES. PELVIS SIN ALTERACIONES EVIDENTES Y DIVERTÍCULOS HIPERECOGÉNICOS. SUGIERE CORROBORAR ESTUDIO CON BIOQUÍMICA RENAL COMPLETA, DEJA A CRITERIO DEL MEDICO TRATANTE.

BAZO: DE TOPOGRAFIA CONSERVADO, DE FORMA ELONGADA, SE OBSERVA DE CONTORNOS ROMOS. PARENQUIMA HOMOGÉNEO DE ECOGENICIDAD HIPOECOICA, ECOTEXTURA GRANULAR MEDIA. ESPESOR EN ZONA DEL HILO DE 2.04 CM CONSERVADO.

HIGADO: TAMAÑO Y FORMA CONSERVADOS, SE OBSERVAN BORDES AHUSADOS. PARÉNQUIMA HOMOGÉNEA DE ECOGENICIDAD DISMINUIDA Y ECOTEXTURA GRANULAR MEDIA. VASCULATURA PORTAL Y VASCULATURA HEPÁTICA DE ASPECTO CONSERVADA. **VESÍCULA BILIAR:** EN MEDIANA DISTENSIÓN, FORMA PIRIFORME PARED ESPESOR DE 0.17 CM Y CONTENIDO ANECOICO. SE SUGIERE CORRELACIONAR CON ANALISIS Y CLINICA DEL PACIENTE.

TRACTO GASTROINTESTINAL: **ESTOMAGO** EN ESCASA DISTENSIÓN, SE OBSERVA CON CONTENIDO MUCOIDE Y GASEOSO, PARED CONSERVADA ESPESOR DE 0.37 CM. **INTESTINOS** DUODENO ESCASA DISTENSIÓN, MODERADO CONTENIDO MUCOIDE Y GASEOSO, PARED ESPESOR DE 0.37 CM, PERISTALTISMO PRESENTE. COLON CON MEDIANA DISTENSIÓN, CONTENIDO DE ASPECTO PASTOSO, PARED ESPESOR DE 0.21 CM. SE SUGIERE CORRELACIONAR CON CLÍNICA DEL PACIENTE Y SEGUIMIENTO ECOGRÁFICO.

PÁNCREAS. TOPOGRAFÍA CONSERVADA, SE APRECIA PARTE DEL LÓBULO DERECHO DE LIMITES REGULARES Y PARÉNQUIMA DE ECOGENICIDAD ISOECOGÉNICO AL TEJIDO CIRCUNDANTE, ESPESOR 0.71 A 0.68 CM.

GLANDULAS ADRENALES DE TOPOGRAFIA Y CARACTERISTICAS ECOGRAFICAS CONSERVADOS.

NO SE OBSERVA LIQUIDO LIBRE EN EL MOMENTO DEL ESTUDIO.

CONCLUSIONES:

- *SUMA DE IMÁGENES SUGERENTE GRANULOMA POST. QUIRÚRGICA DE ASPECTO INFLAMATORIO SE SUGIERE SEGUIMIENTO ECOGRÁFICO. SEGÚN ESTADO CLÍNICO DEL PACIENTE Y A CRITERIO DE MEDICO TRATANTE.*
- *IMAGEN RIÑONES SUGERENTE NEFROPATÍA CON CAMBIOS CURSO DEGENERATIVO.*
- *IMAGEN VEJIGA SUGERENTE CISTITIS DE CURSO AGUDO, APOYAR ESTUDIO ANÁLISIS DE ORINA COMPLETA Y SEGUIMIENTO ECOGRÁFICO VEJIGA EN REPLECIÓN ADECUADA.*
- *RESTO DE ÓRGANOS ABDOMINALES CON MODERADOS CAMBIOS DEGENERATIVOS – SENIL PROPIOS DE LA EDAD. SE SUGIERE COMPLEMENTAR CON ANALÍTICA SANGUÍNEA COMPLETA. RADIOGRAFÍA DE ABDOMEN MÍNIMO 2 – 3 VITAS.*

Mvz. ELIZABETH CÓNDOR PAZCE
Dpl. Ecografia Veterinaria
C.M.V.P. 9256

NOTA: LA ECOGRAFIA ES UNA TECNICA DIAGNÓSTICA COMPLEMENTARIA CUYOS RESULTADOS DEBEN SER PONDERADOS Y CORRELACIONADOS POR EL MEDICO VETERINARIO TRATANTE PARA DETERMINAR LOS PROCEDIMIENTOS TERAPÉUTICOS, QUIRURGICOS Y OTROS A REALIZAR. SE SUGIERE CORROBORAR LOS HALLAZGOS ECOGRÁFICOS CON ANALITICA SANGUINEA CORRESPONDIENTES.

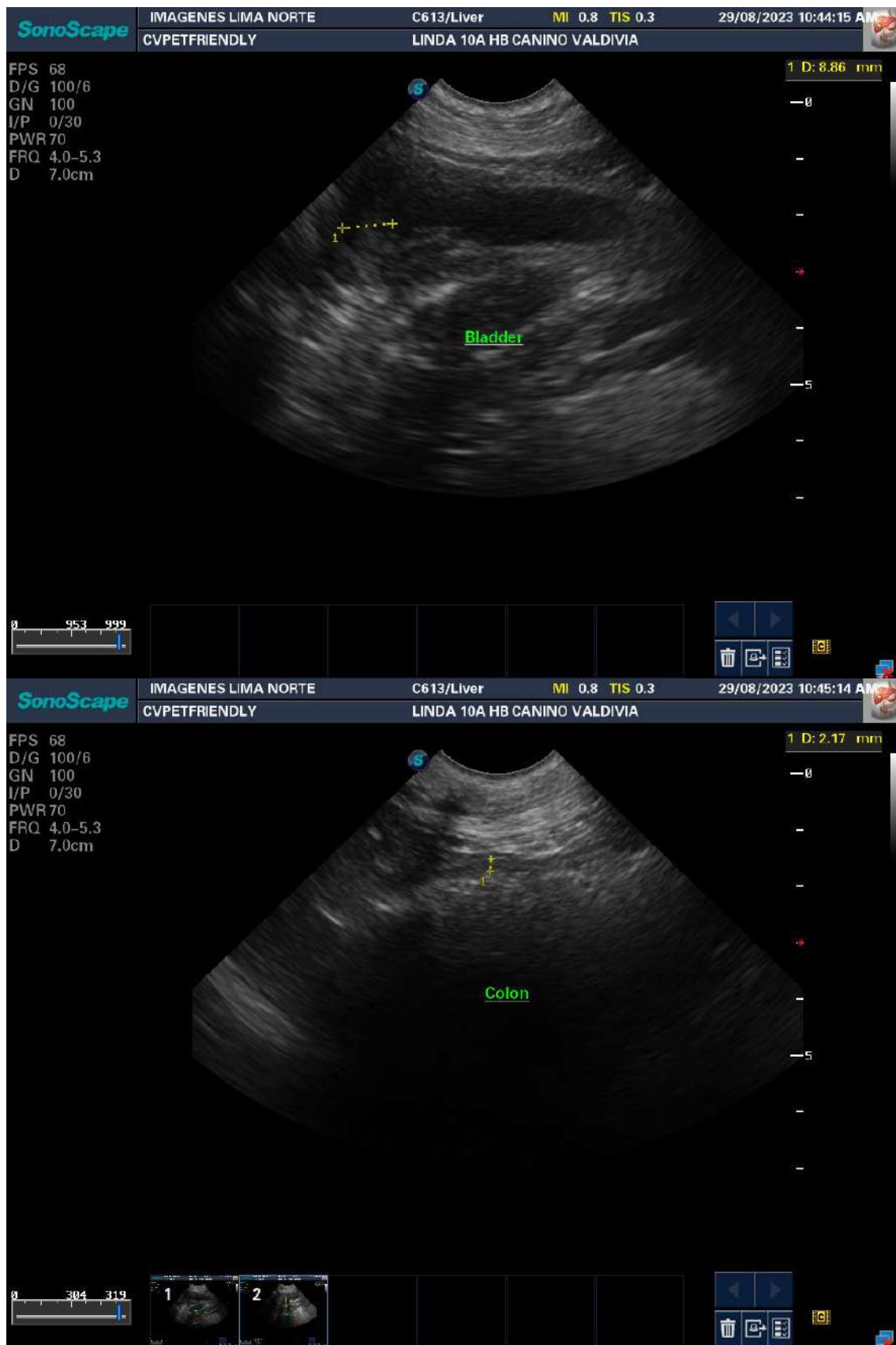

IMAGENESVET SAC – SEDE SAN MIGUEL
AV DE LOS PRECURSORES 859 URB. MARANGA, SAN MIGUEL
TELEFONOS: (01) 7722901 / 924194434
info@imagenesveterinarias.pe / www.imagenesveterinarias.pe

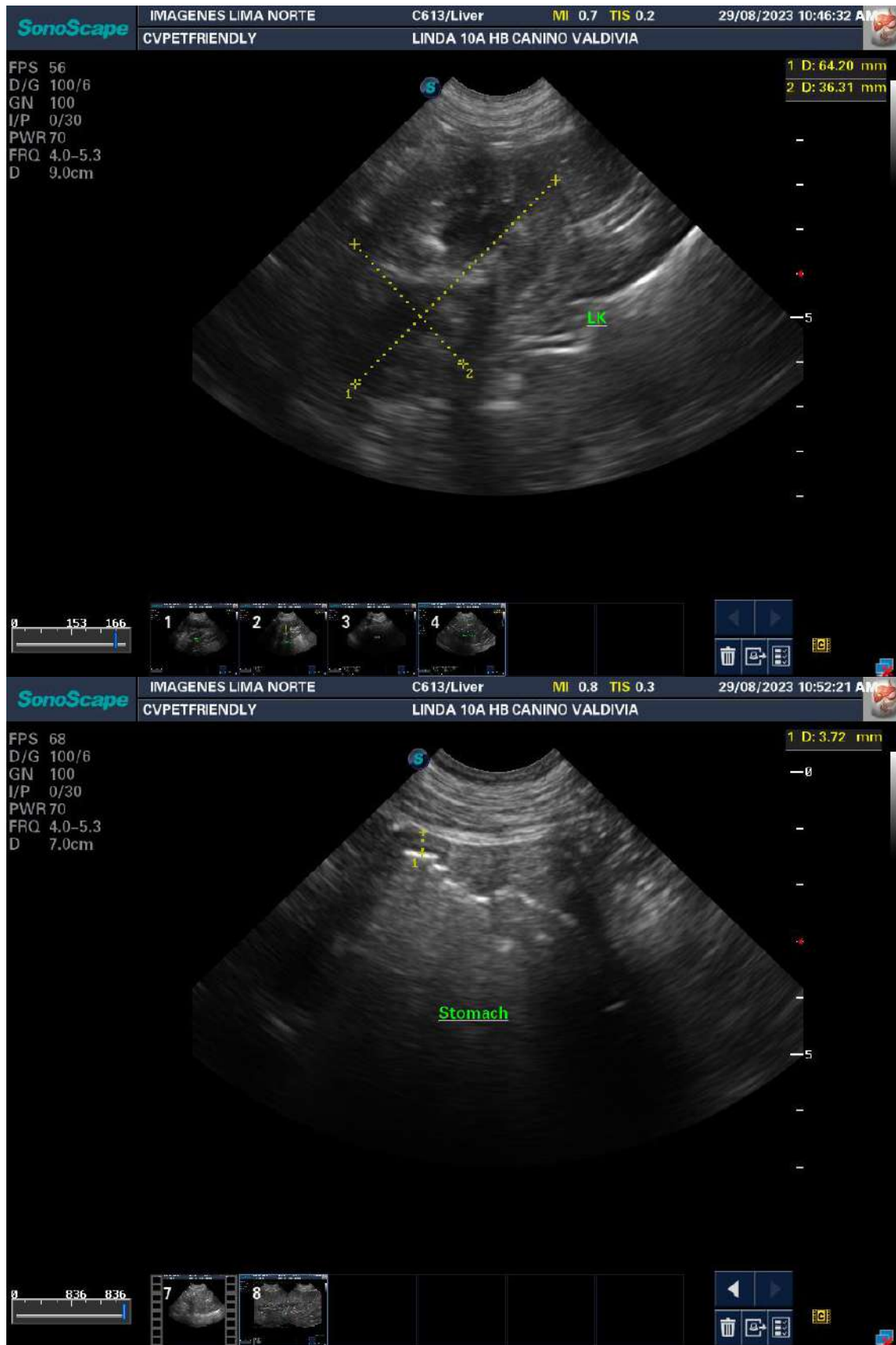

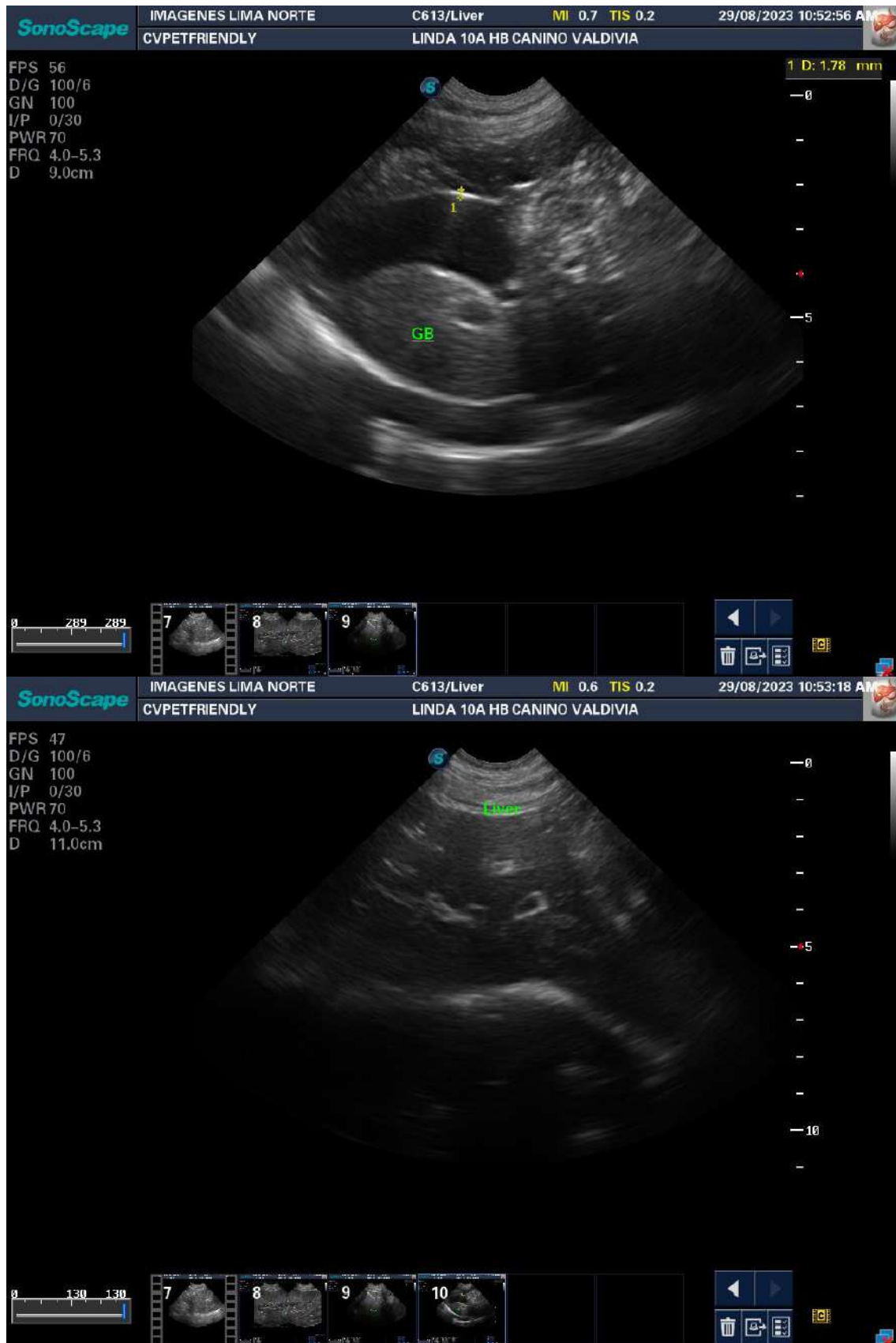

IMAGENESVET SAC – SEDE SAN MIGUEL
AV DE LOS PRECURSORES 859 URB. MARANGA, SAN MIGUEL
TELEFONOS: (01) 7722901 / 924194434
info@imagenesveterinarias.pe / www.imagenesveterinarias.pe









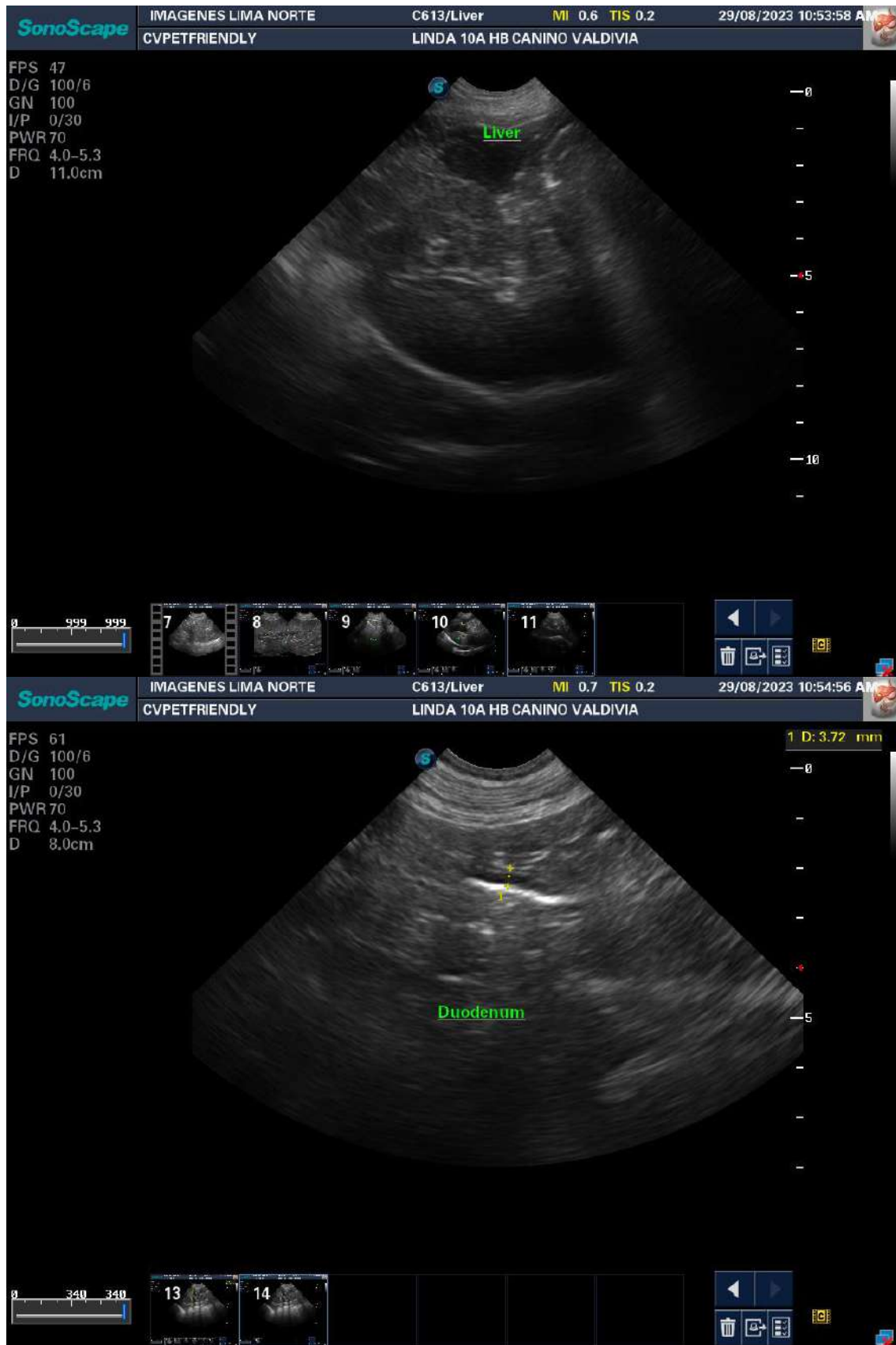

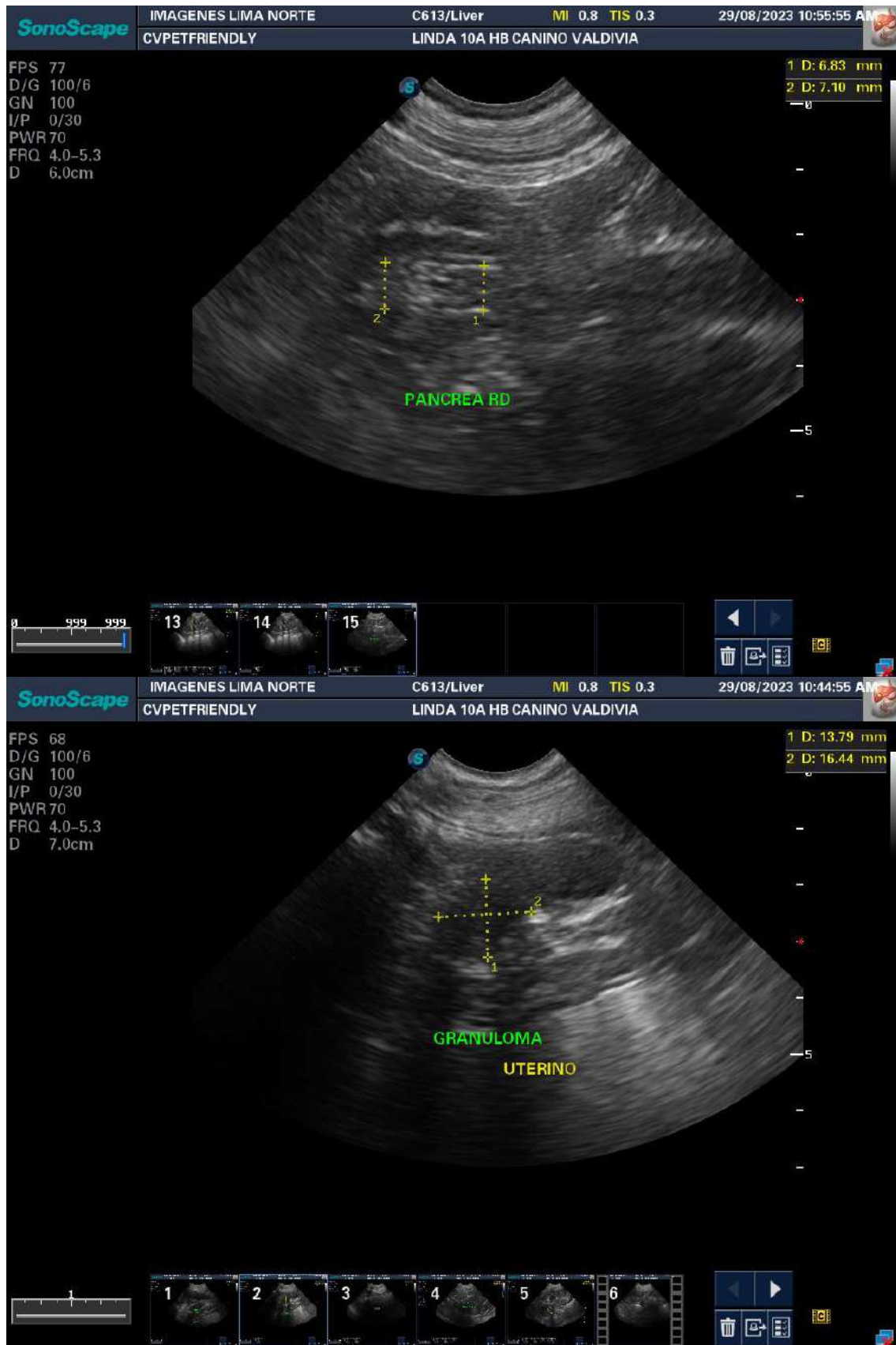

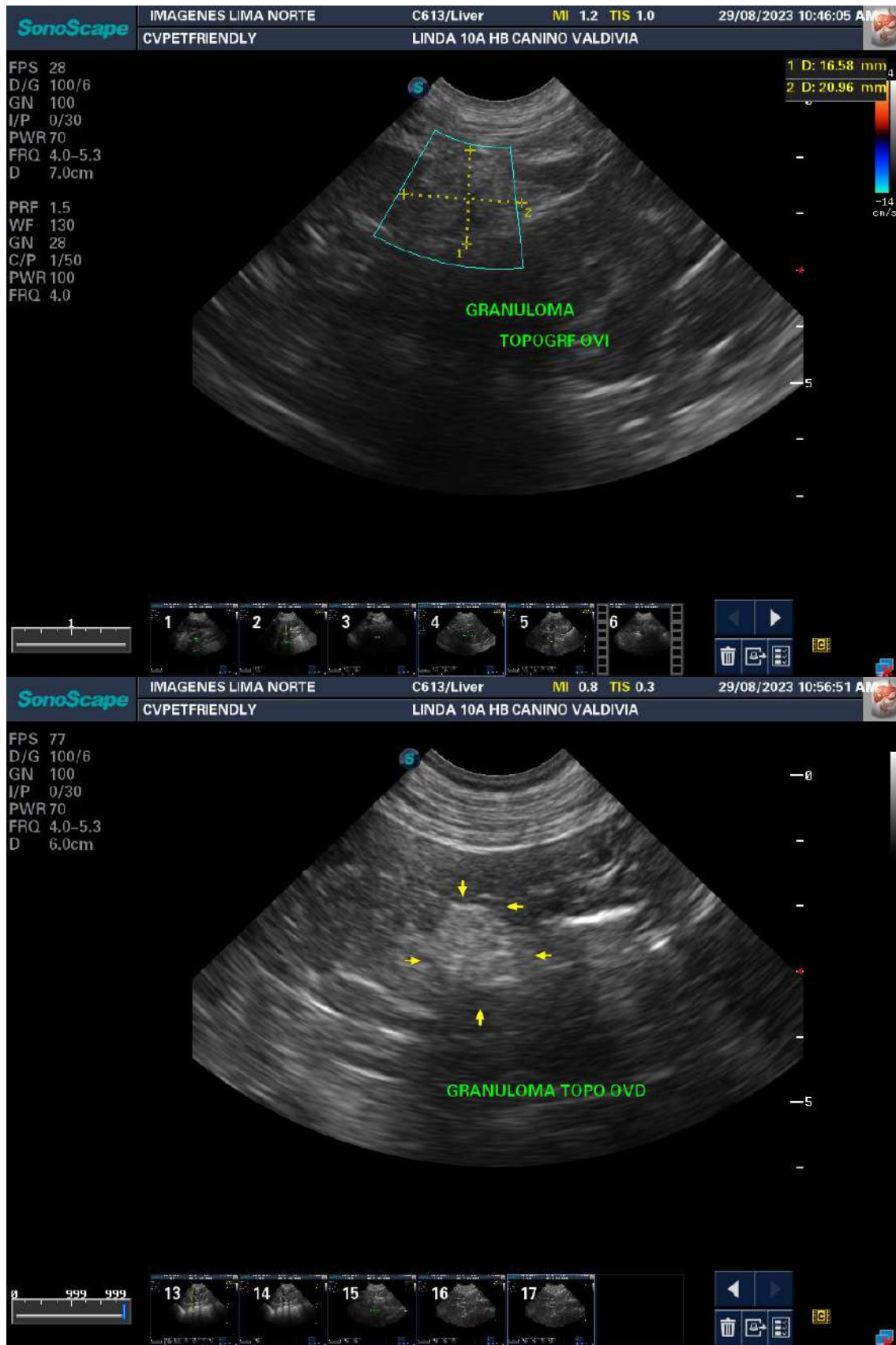

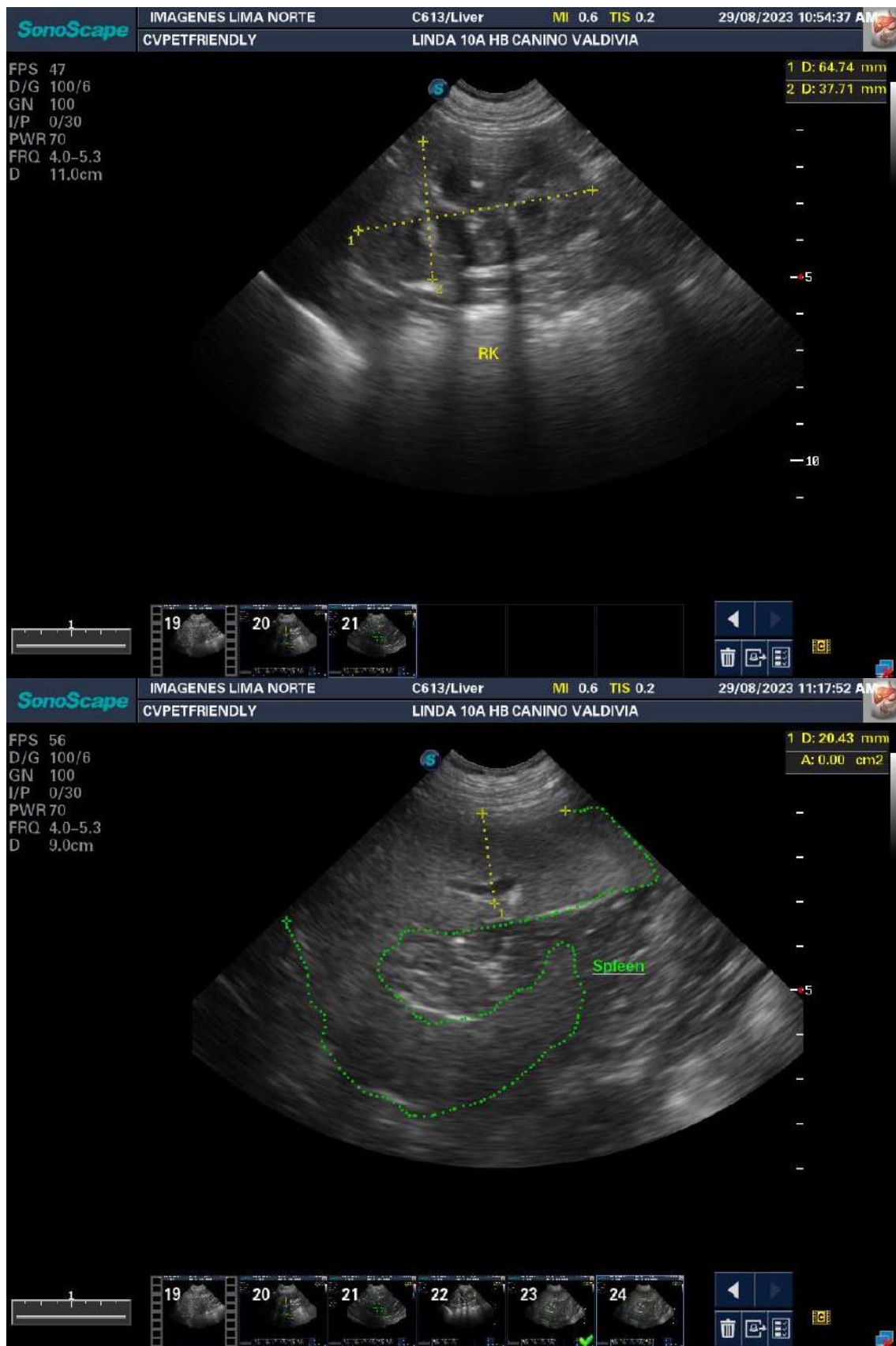

IMAGENESVET SAC – SEDE SAN MIGUEL
 AV DE LOS PRECURSORES 859 URB. MARANGA, SAN MIGUEL
 TELEFONOS: (01) 7722901 / 924194434
info@imagenesveterinarias.pe / www.imagenesveterinarias.pe



IMAGENESVET SAC – SEDE SAN MIGUEL
AV DE LOS PRECURSORES 859 URB. MARANGA, SAN MIGUEL
TELEFONOS: (01) 7722901 / 924194434
info@imagenesveterinarias.pe / www.imagenesveterinarias.pe