



Servicio de cardiología veterinaria

Medicardiovet

MV. Lizzett M. Eyzaguirre G.

C.M.V.P. 6233

Especialista en cardiología veterinaria.

Universidad de Buenos Aires-UBA

DATOS DEL PACIENTE:

NOMBRE	Daysi Buendía	RAZA	Mestiza
Médico derivante:	Dra. Nathaly Quevans	SEXO	Hembra
ESPECIE	Canino		
REGION	Tórax		
FECHA	02/02/2023		

Ecografía bidimensional: (medidas en modo M)

Medidas tomadas en modo M	Medida encontrada (Expresada en mm)	Medida esperada (Expresada en mm)
Septo interventricular en diástole (IVSD)	8.4	8.9-10.3
Diámetro del ventrículo izquierdo en diástole (LVEDD)	36.6	33.8-38.6
Pared libre del ventrículo izquierdo en diástole (LVWD)	6.8	7.2-8.3
Septo interventricular en sístole (IVSS)	11.4	13.4-15.5
Diámetro del ventrículo izquierdo en sístole (LVESD)	26.3	20.5-23.9
Pared libre del ventrículo izquierdo en sístole (LVWS)	10.0	11.6-13.1
Relación Ai:Ao (modo B)	0.96	< 1.3
EPSS	1.4	< 6mm
Fracción de acortamiento (FS%)	28%	28 – 55 %

* PLVIs: Pared libre del ventrículo izquierdo en sístole, DVIs: Diámetro cameral del ventrículo izquierdo en sístole, TIVs: Tabique interventricular en sístole, PLVd: Pared libre del ventrículo izquierdo en diástole, DVId: Diámetro cameral del ventrículo izquierdo en diástole, TIVd: Tabique interventricular en diástole. SSPE: Separación septal de la válvula mitral.

Informe ecocardiografía:

- Relación atrio aorta conservada.
- Relación ventrículo izquierdo/ventrículo derecho conservado.
- Relación aorta/pulmonar conservado.
- Tabique interatrial conservado.
- Diámetros camerale del ventrículo izquierdo conservados en sístole y en diástole.
- Espesores parietales del ventrículo izquierdo incrementado en sístole y conservado en diástole.
- Válvula mitral engrosada , cierre completo.
- Válvula tricúspide conservada.
- SSPE conservada.
- Función sistólica conservada.
- Flujo pulmonar y aórtico conservados.
- Válvula pulmonar y aórtica conservadas , cierre completo.

Presión arterial promedio: 149 mmHg(s) / 100 mmHg(d)

Conclusión: Estado cardiovascular compensado en el momento del examen con engrosamiento de la válvula mitral e incremento leve de la válvula mitral

Recomendaciones:

- Dieta hiposódica.
- **Control cardiológico : NOVIEMBRE 2023**

Atte:



MV Lizzett M. Eyzaguirre G.

C.M.V.P. 6233





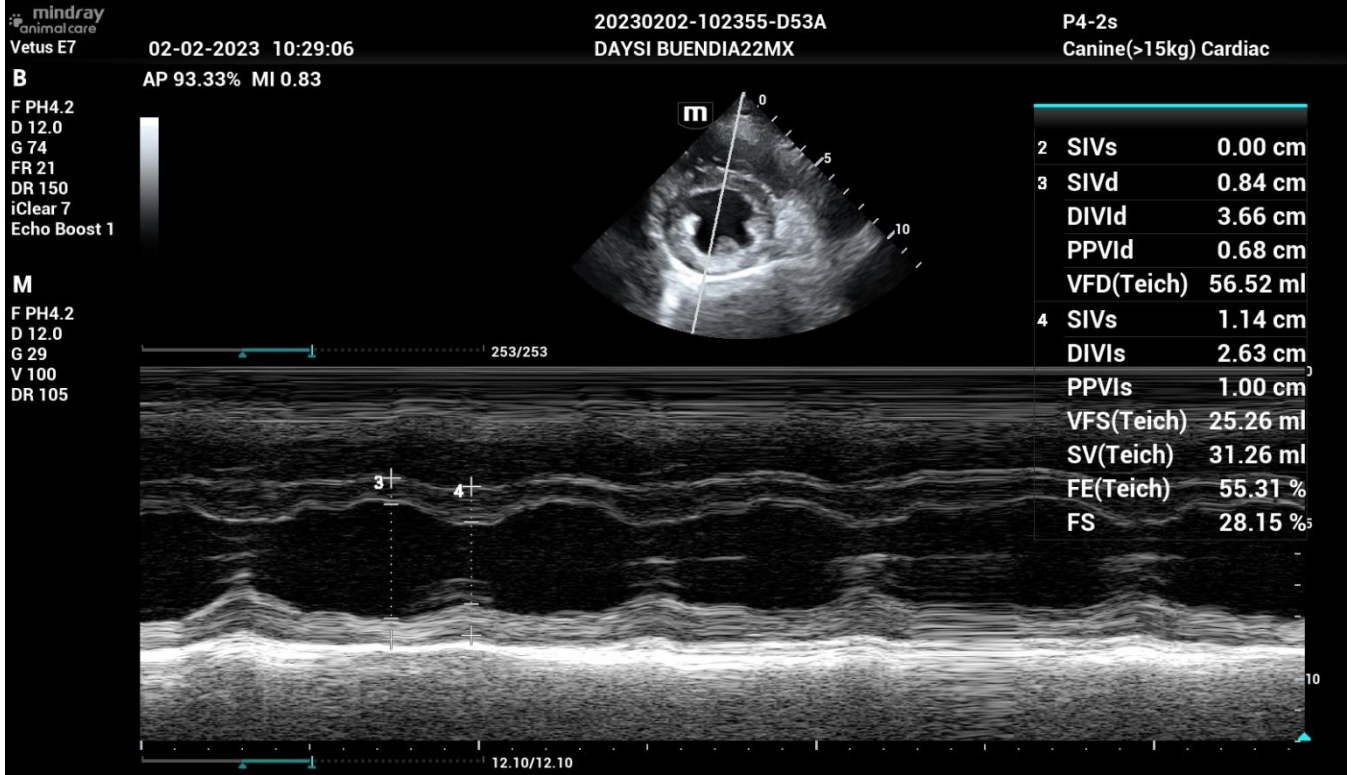

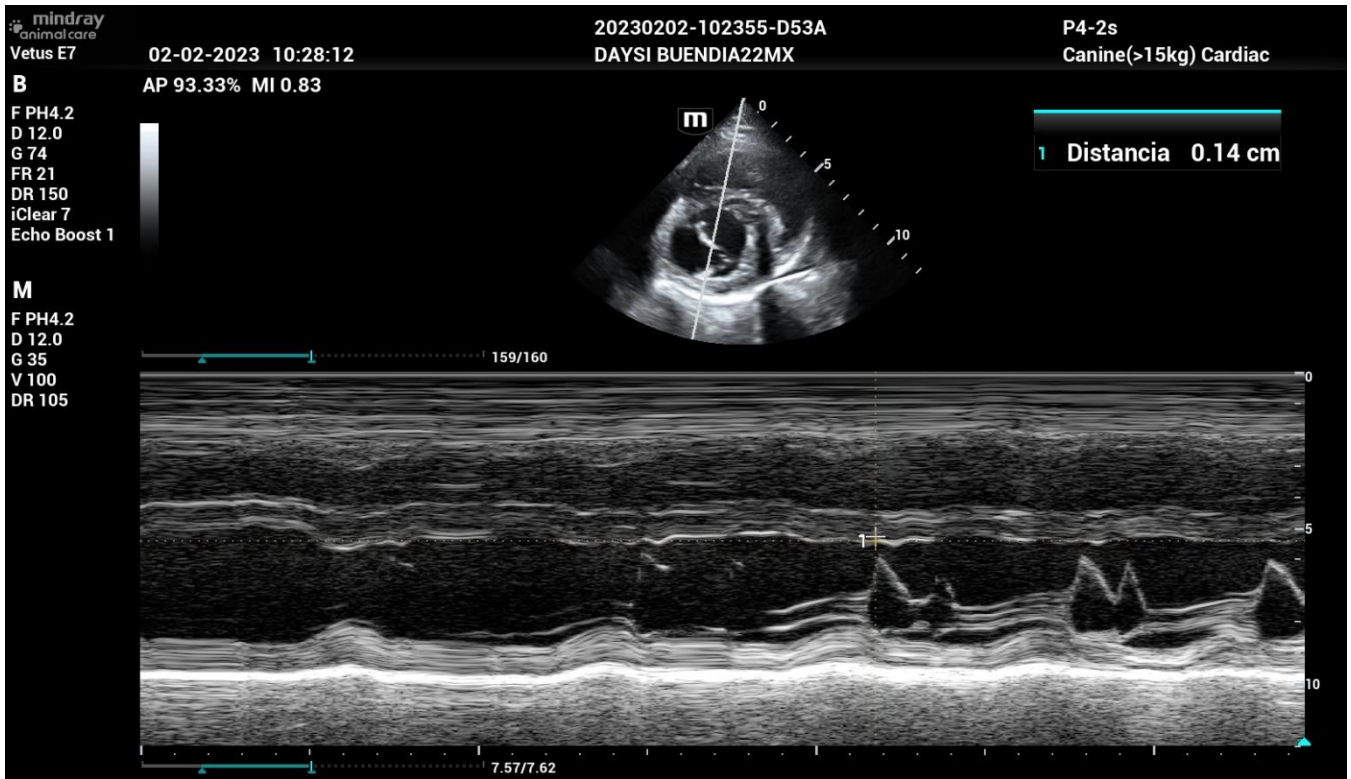

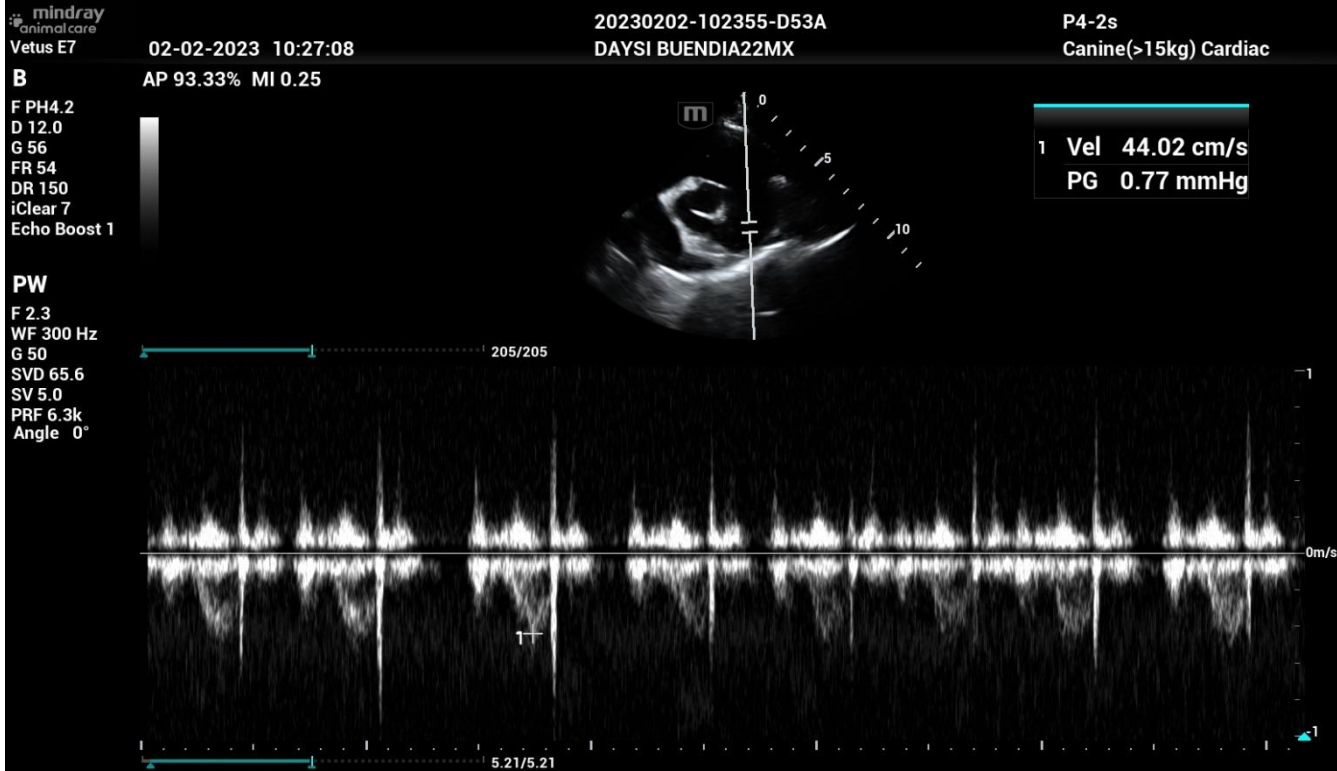

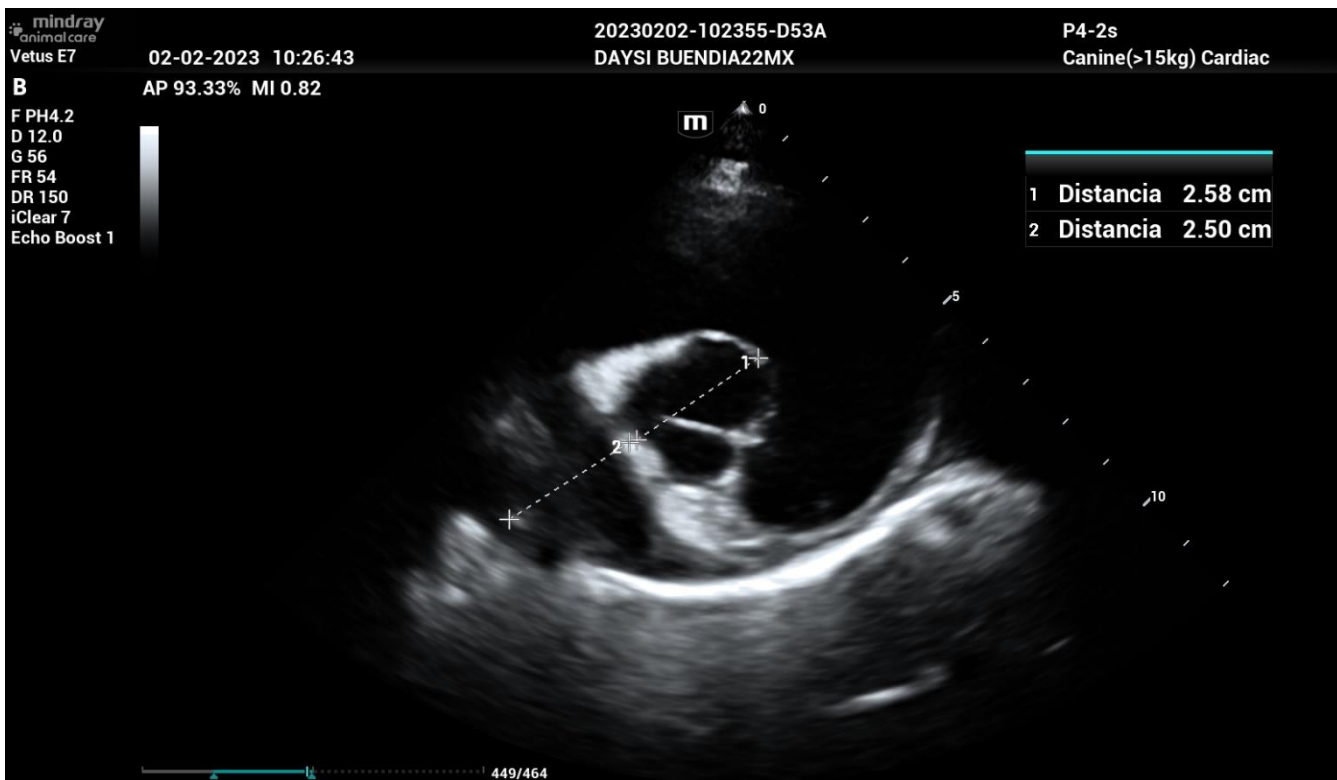

B

AP 93.33% MI 0.83

F PH4.2

D 12.0

G 50

FR 26

DR 150

iClear 7

Echo Boost 1



C

F 2.3

G 60

WF 197 Hz

PRF 2.7k



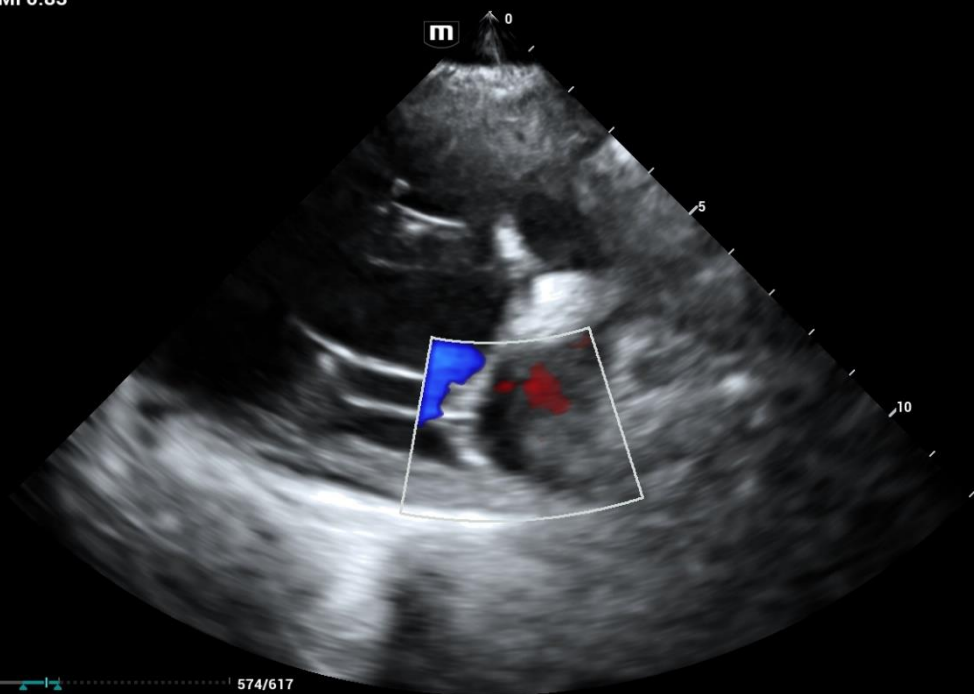

B

AP 93.33% MI 0.79

F PH4.2

D 12.0

G 74

FR 26

DR 150

iClear 7

Echo Boost 1



C

F 2.3

G 60

WF 197 Hz

PRF 2.7k



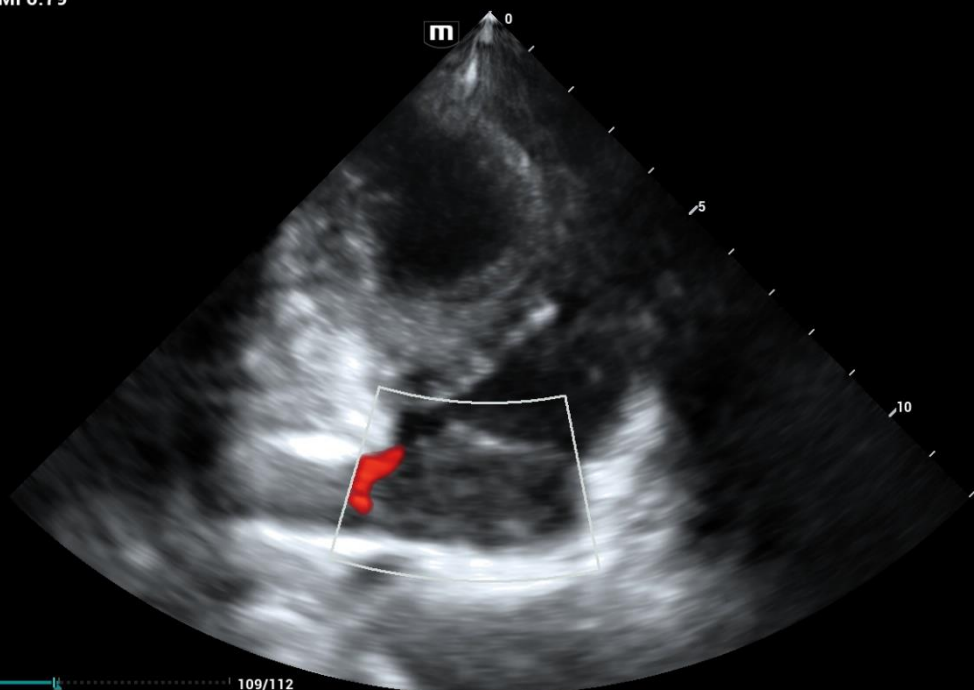

B

AP 93.33% MI 0.80

F PH4.2

D 12.0

G 80

FR 30

DR 150

iClear 7

Echo Boost 1



C

F 2.3

G 46

WF 197 Hz

PRF 2.7k



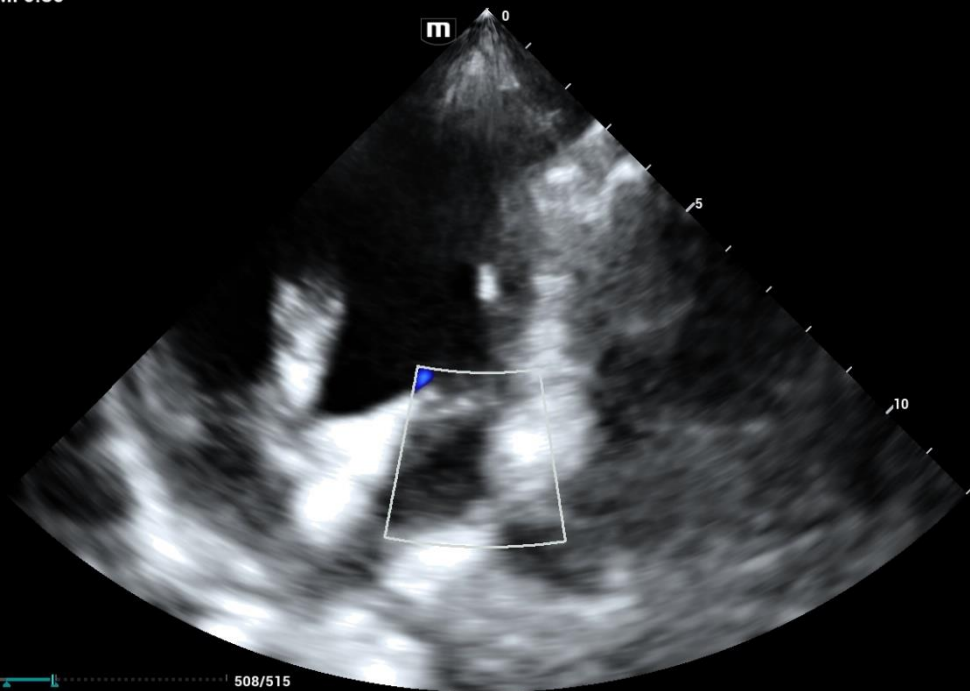

B

AP 93.33% MI 0.72

F PH4.2

D 12.0

G 80

FR 30

DR 150

iClear 7

Echo Boost 1



C

F 2.3

G 60

WF 197 Hz

PRF 2.7k







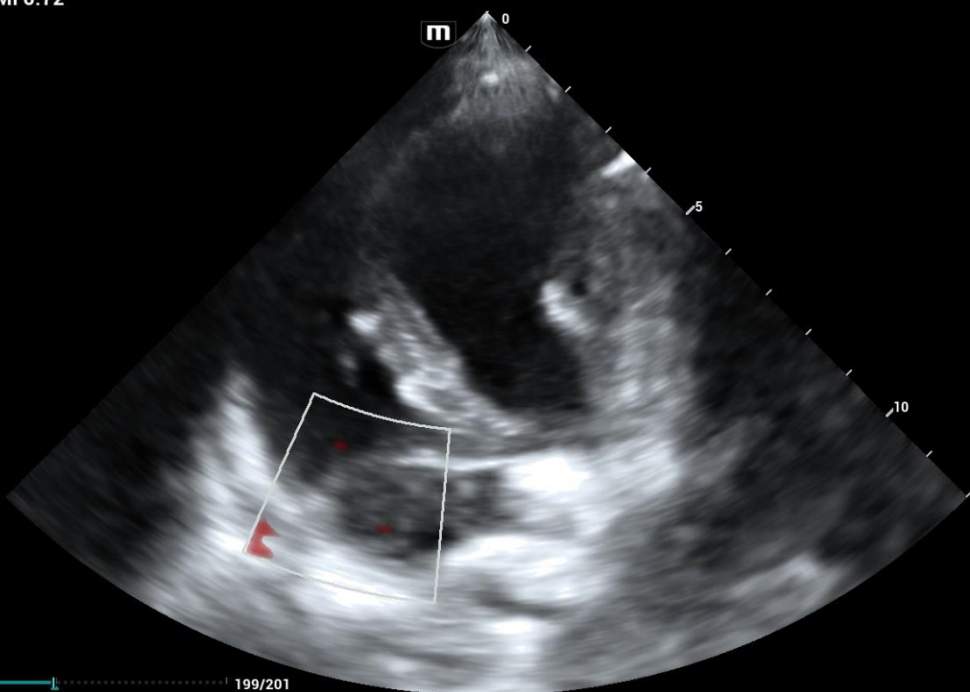

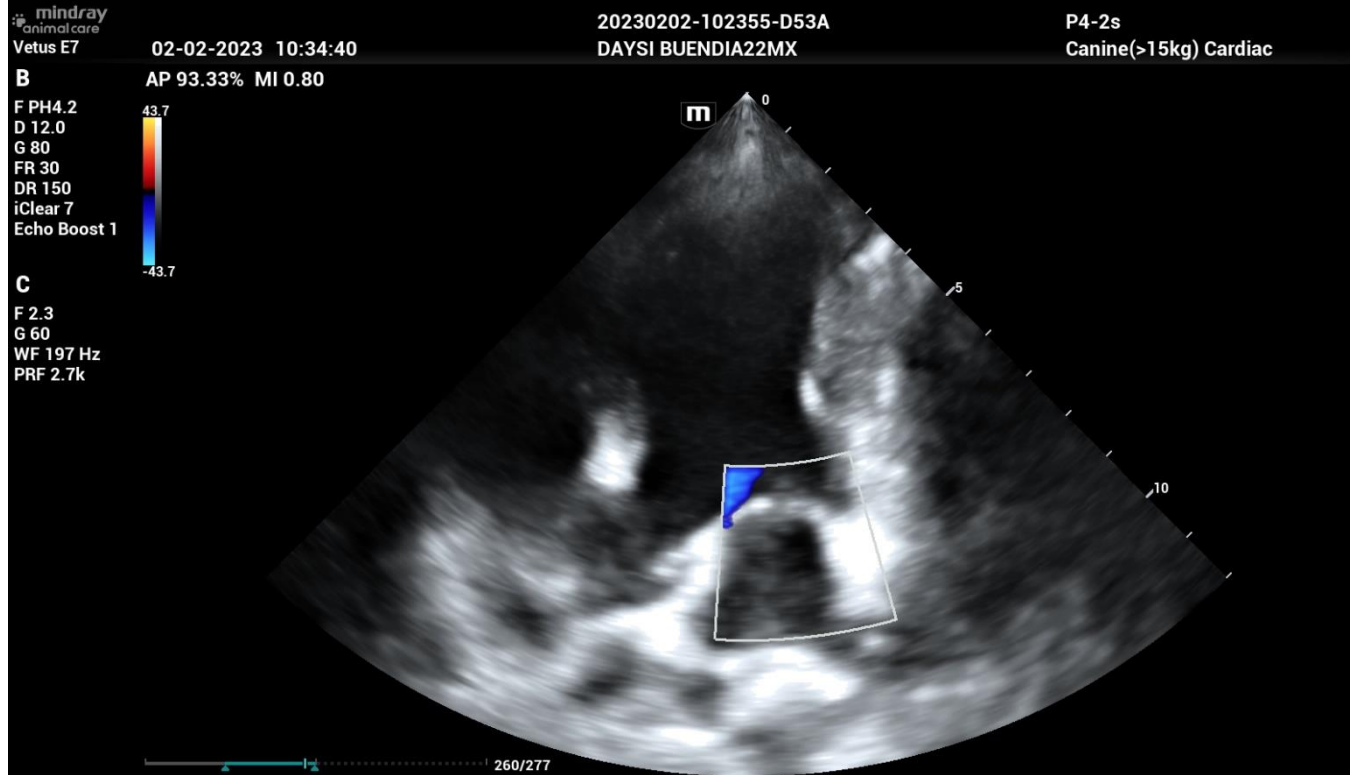

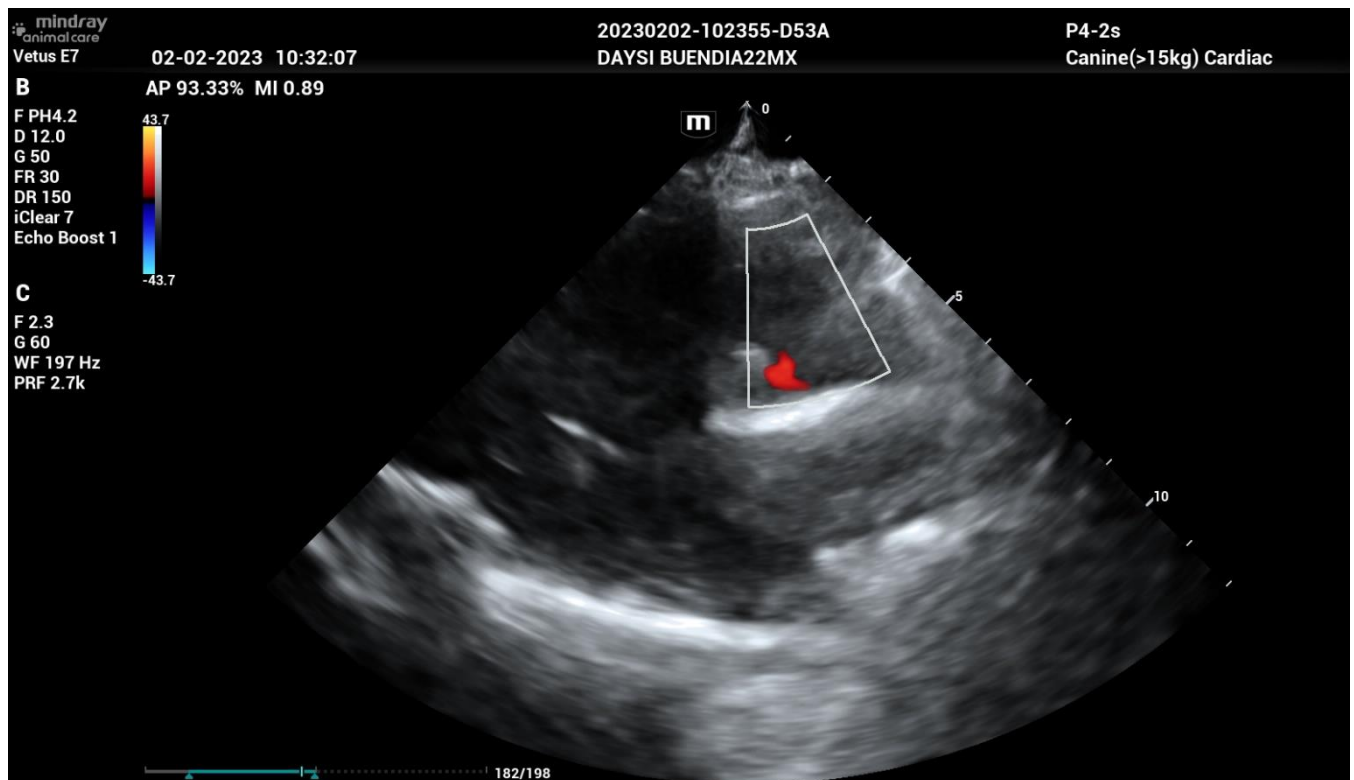

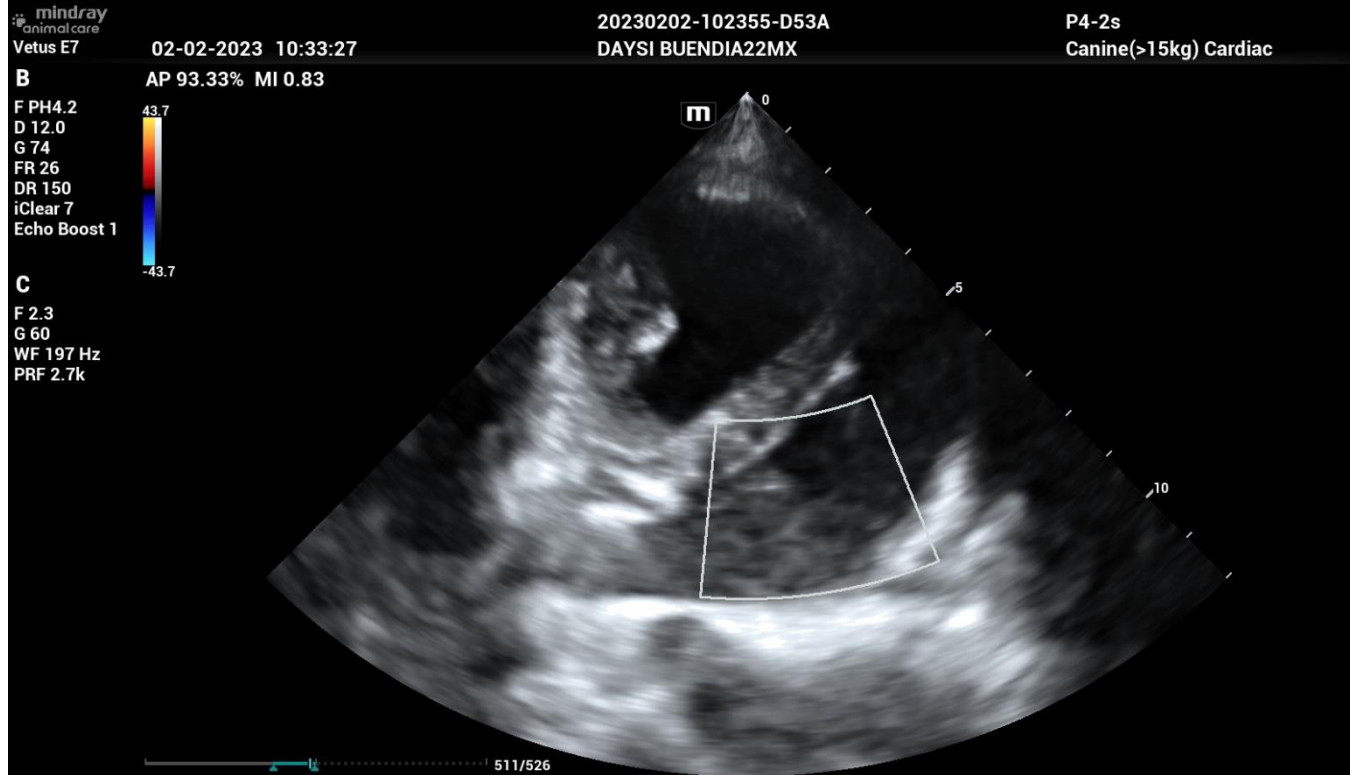

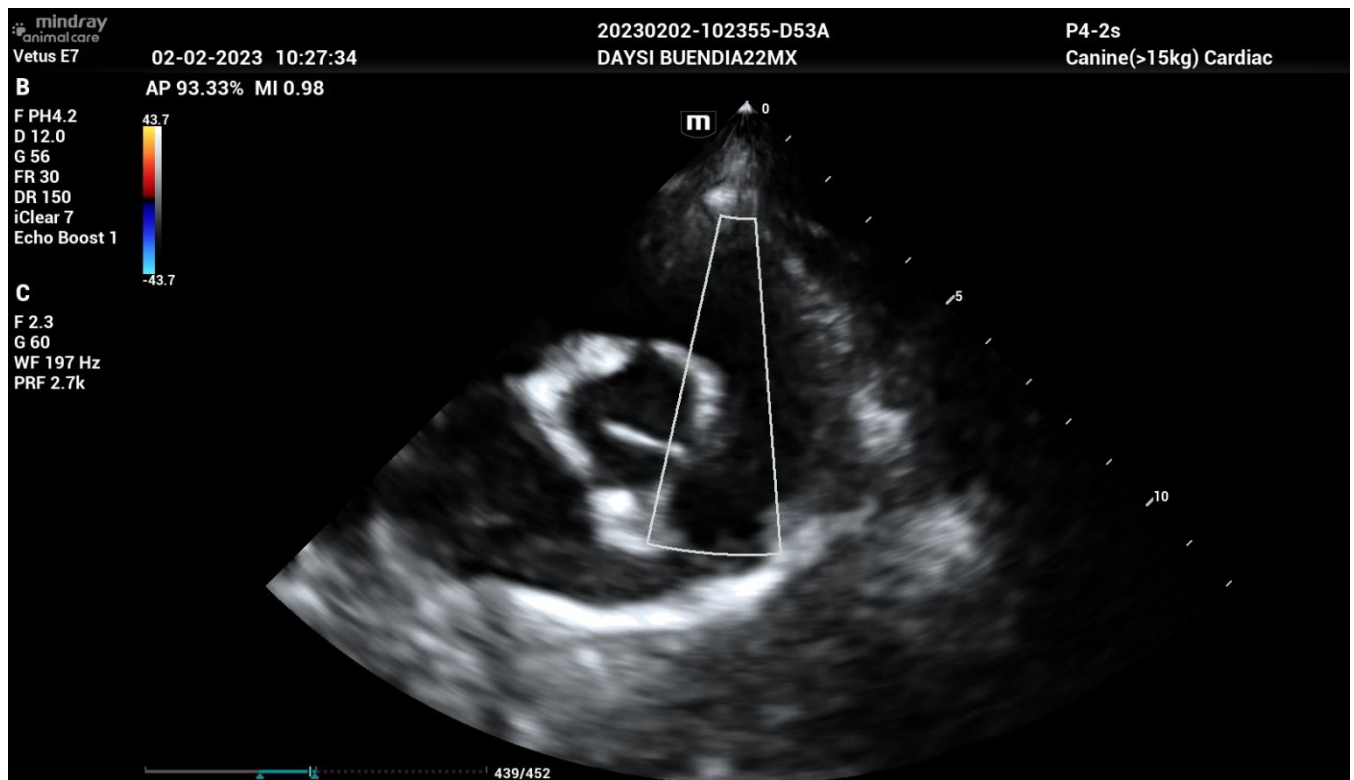

mindray
animal care

Vetus E7

02-02-2023 10:35:07

20230202-102355-D53A

DAYS1 BUENDIA22MX

P4-2s

Canine(>15kg) Cardiac

B

AP 93.33% MI 0.82

F PH4.2

D 12.0

G 69

FR 54

DR 150

iClear 7

Echo Boost 1



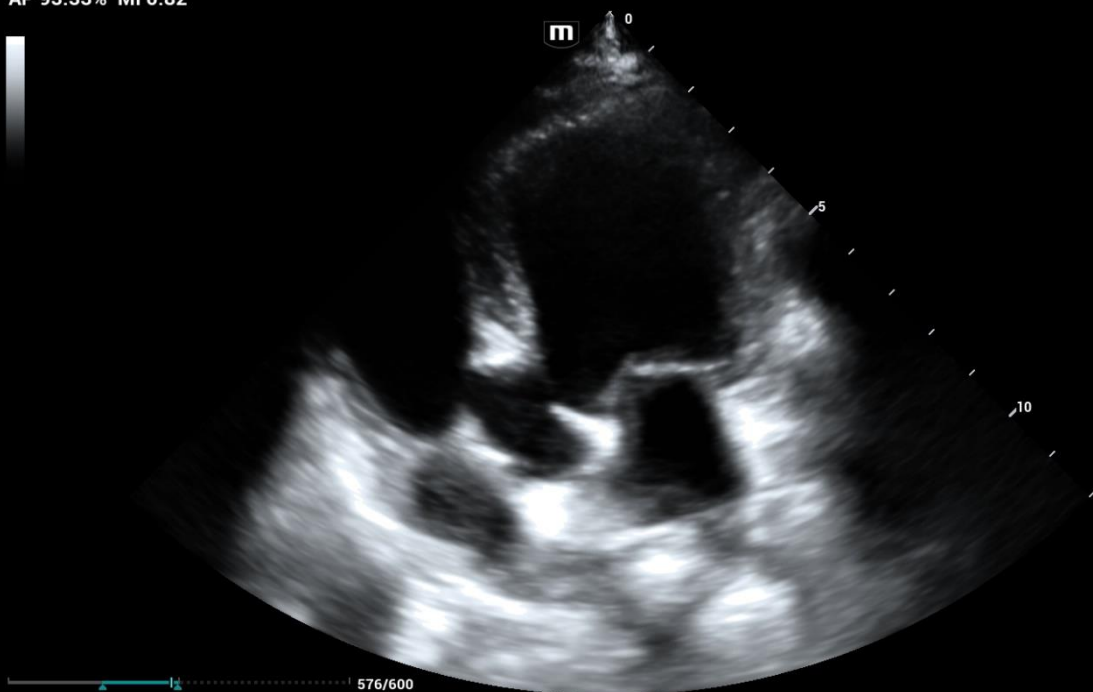

mindray
animal care

Vetus E7

02-02-2023 10:35:07

20230202-102355-D53A

DAYS1 BUENDIA22MX

P4-2s

Canine(>15kg) Cardiac

B

AP 93.33% MI 0.82

F PH4.2

D 12.0

G 61

FR 54

DR 150

iClear 7

Echo Boost 1





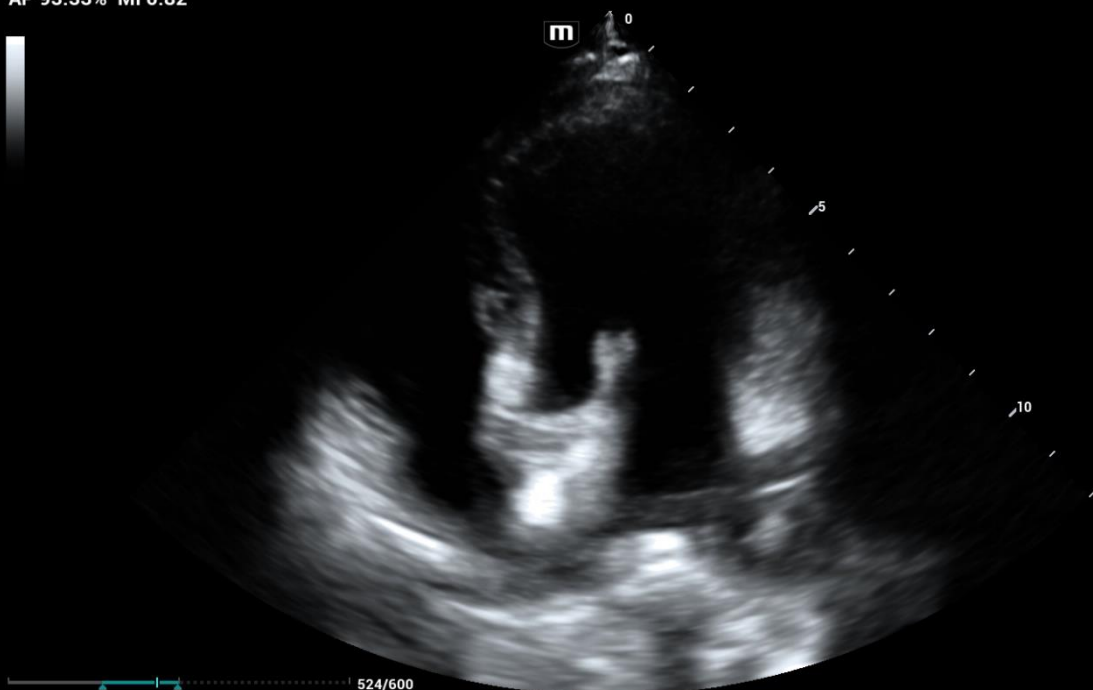

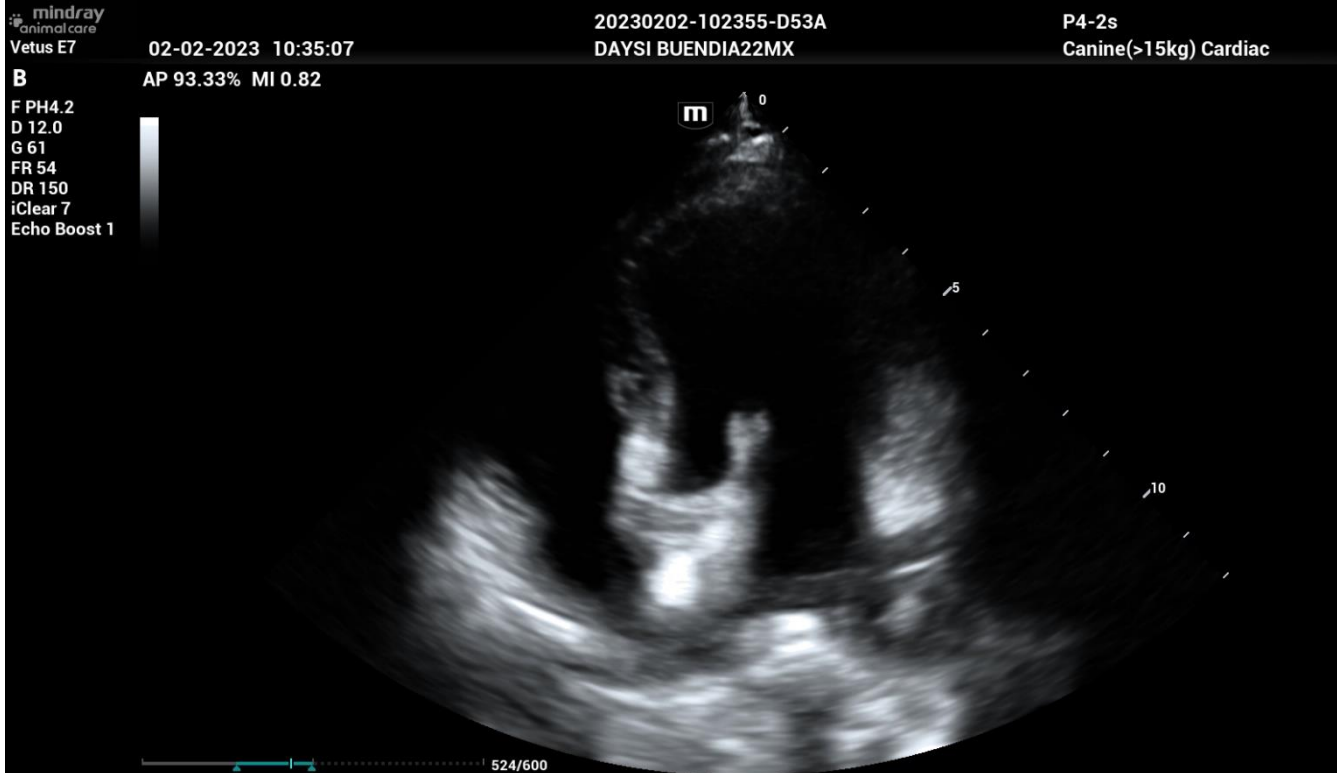

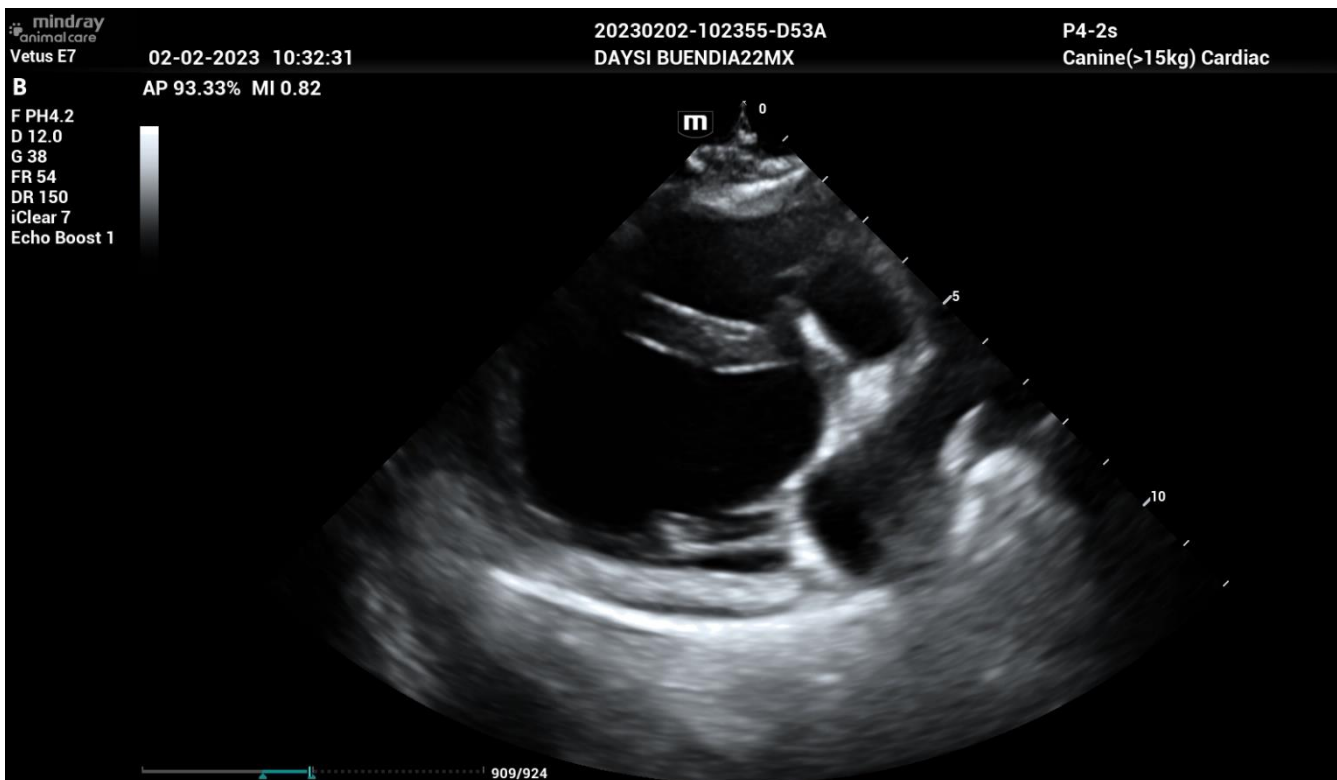

B

AP 93.33% MI 0.82

F PH4.2

D 12.0

G 50

FR 54

DR 150

iClear 7

Echo Boost 1

775/796

